



Die Fallot-Tetralogie zeigt bei der Darstellung des Ausflusstraktes eine typische Y-Form ▶ Seite 6



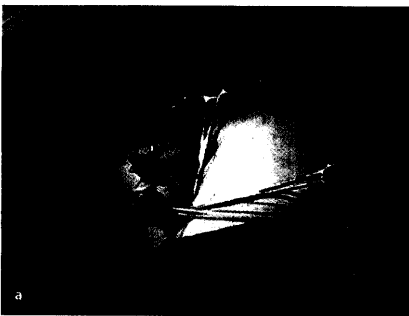

Typischer Operations-Setup mit drei 4-mm-Trokaren für fetoskopische Fetalchirurgie ▶ Seite 67

Zum Thema Main topics

Fetale Echokardiographie

Fetal echocardiography

Redaktion: R. Axt-Fliedner · U. Gembruch · K. Diedrich

R. Axt-Fliedner · U. Gembruch · K. Diedrich

Einführung zum Thema

5

Introduction to the topic

K. S. Heling · R. Chaoui

Farbdoppler-Sonographie in der fetalen Echokardiographie

6

Colour Doppler sonography in fetal echo cardiography

R. Chaoui · A. Rake · K. S. Heling

Drei- und vierdimensionale fetale Echokardiographie

15

Three and four dimensional fetal echocardiography

A. Geipel · C. Berg · U. Gembruch

Extrakardiale Doppler-Untersuchungen bei fetalen Herzfehlern

25

Extracardiac Doppler investigation in fetuses with congenital heart disease

C. Berg · U. Gembruch · A. Geipel

Fetale Heterotaxie-Syndrome

31

Fetal heterotaxy syndromes

U. Gembruch · T. Kohl · A. Geipel · U. Herberg · J. Breuer · C. Berg

Ebstein-Anomalie des Fetus

39

Ebstein's anomaly of the fetus

R. Axt-Fliedner · U. Gembruch · M. Krapp

Fehlbildungen des Aortenbogens

48

Malformations of the aortic arch

M. Krapp · U. Gembruch · R. Axt-Fliedner

Fetale Tachyarrhythmien

61

Fetal tachyarrhythmias

T. Kohl · U. Gembruch

Intrauterine Therapie bei fetalen Herzfehlern

67

Fetal cardiac interventions

H. H. Kramer · O. Jung · G. Fischer · J. Scheewe

Behandlung des hypoplastischen Linksherz-Syndroms.

78

Aktuelle Aspekte

The treatment of hypoplastic left heart syndrome.

Current aspects



Jetzt 3fach punkten
▶ Seite 87