

183 Zu diesem Heft

Aktuelles – kurz berichtet

- 187 *Portale Hypertension*
Timolol nicht zur Varizenprophylaxe geeignet
- 187 *Candida-Sepsis*
Ist Voriconazol eine Alternative?
- 188 Osteopontin: Marker bei Pleuramesotheliom durch Asbestose
- 189 Digitale Mammographie: empfehlenswert für Frauen unter 50 Jahren?
- 190 *Schlafapnoe und Herzinsuffizienz*
Verbessert Masken-CPAP die Prognose?
- 190 Grippeimpfung bringt bei älteren Menschen nicht immer den gewünschten Nutzen

Referiert – kommentiert

- 191 Weniger Krebstote durch Ausschaltung von vermeidbaren Risikofaktoren?
Kommentar: Unterschiede zu früheren Arbeiten sind methodisch bedingt

Kongressberichte

- 192 *Feinstaubkonferenz 2005*
Feinstaubproblematik ist nur im interdisziplinären Ansatz lösbar

Hinterfragt – nachgehakt

- 195 Schmerztherapie im Alter: Die Biographie prägt das Schmerzerleben

Originalien

- 197 Effektivität eines kognitiv-verhaltens-therapeutischen Raucherentwöhnungsprogramms mit pharmakologischer Unterstützung
D. Felten, T. Raupach, C. Sessler, L. Lüthje, G. Hasenfuß, S. Andreas

Original articles

- 197 Efficacy of a cognitive-behavioral program with pharmacological support to achieve smoking cessation

Kasuistiken

- 203 Akute Femoralarterienthrombose nach Thrombininjektionsbehandlung eines Aneurysma spurium.
Erfolgreiche Katheterintervention und intraarterielle Fibrinolyse mit r-tPA
H. Wankmüller, U. Ganschow, A. Schneider, M. Leschke

Case reports

- 203 Acute femoral artery thrombosis after thrombin injection of a pseudoaneurysm: successful catheter intervention and intra-arterial fibrinolysis with r-tPA

- 207 Mediquiz



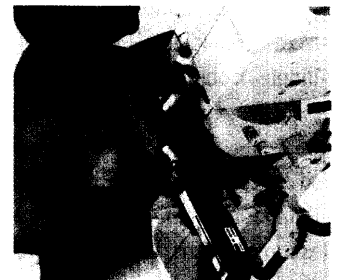

Digitale Mammographie plus Vakuumbiopsie.



Duplexsonographische Darstellung eines Aneurysma spurium.