



UNSER TITELBILD

**Vergrößertes Nebenschilddrüsen-
adenom dargestellt mit CT-MIBI
Bildfusion.**
SEITE 28



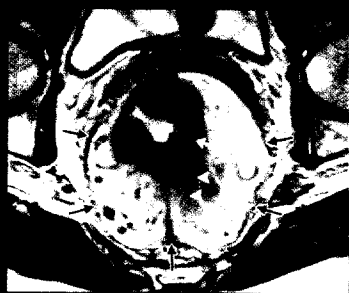

**Das exakte praeoperative Staging
gewinnt beim Rektumkarzinom
aufgrund der neuen praeoperati-
ven neoadjuvanten Therapiesche-
mata zunehmend an Bedeutung.**

SEITE 18



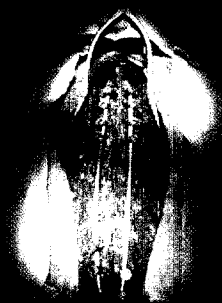

**Die Thrombose- wie auch die
Embolierate ist in der Wirbel-
säulen Chirurgie auch ohne Throm-
boseprophylaxe deutlich niedriger
als bei Eingriffen an der
unteren Extremität.**

SEITE 24

Begleiten, nicht wegschicken 12

Interview mit Univ.-Prof. Dr. Michael Musalek, Wien-Kalksburg

Akute Pulmonalembolie 16

Univ. Doz. Dr. Claudia Stöllberger, Wien

Praeoperatives Staging gastrointestinaler Malignome 18

OA. Dr. Andreas Heuberger, Salzburg

Thromboseprophylaxe bei Wirbelsäuleneingriffen 24

OA Dr. Stefan Becker, Dr. Stefan Schenk, Univ.-Doz. Dr. Michael Ogon, Wien

CT-MIBI Bildfusion 28

Ass. Prof. Dr. Christoph Profanter, Univ.-Prof. Dr. Roy Moncayo, Univ.-Prof. Dr. Reto Bale,
OA Dr. Rupert Prommegger, Innsbruck

PANORAMA 6

VERANSTALTUNGEN 27

BÜCHER 33

AKTUELL 34

PRODUKTE 42

IMPRESSUM 19