

Liebe Leserinnen , liebe Leser,

wir wünschen Ihnen ein gesundes und erfolgreiches Jahr 2006 und weiterhin viel Vergnügen bei der Lektüre Ihrer Zeitschrift.

Ihr Redaktionsteam Fachzeitschriften
Medizin/Psychologie



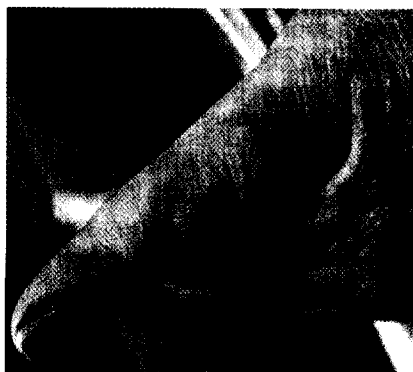

Urtikarielle Läsionen und Erytheme nach Hautkontakt mit einem Chamäleon. Lesen Sie mehr dazu ab ► Seite 1158



Jetzt 3fach punkten
► Seite 1165

Titelbild: Mathias Ernert

In eigener Sache Internal news

Noch mehr Service auf CME.springer.de 1112
Even better service at CME.springer.de

Leitthema Main topic

Epikutantests

Epicutaneous tests

Redaktion: H. F. Merk

H. F. Merk

Einführung zum Thema

Introduction to the topic

1113

M. Worm · J. Brasch · J. Geier · W. Uter · A. Schnuch

Epikutantestung mit der DKG-Standardreihe 2001–2004.

Ergebnisse des IVDK

1114

Patch testing with the DKG standard series 2001–2004.

Results from the IVDK

D. Hoeller Obrigkeit · N. Vens · H. F. Merk · C. M. Schroeder

Kontaktallergene der Standardreihe von 1980–2004

an der Universitätshautklinik Aachen

1125

Contact allergens in the standard patch test series

from 1980–2004 at the University Clinic Aachen

U. Darsow · J. Ring

Atopie-Patch-Test mit Aeroallergenen und Nahrungsmitteln

1133

Atopy patch testing with aeroallergens and food

R. Brehler · H. Merk

In-vitro-Tests zum Nachweis von Kontaktallergien

1141

In vitro testing for allergic contact dermatitis

Originalien Original articles

B. Ehlken · M. Möhrenschrager · B. Kugland · K. Berger · K. Quednau · J. Ring

Krankheitskostenstudie bei Patienten mit atopischem Ekzem in Deutschland

1144

Cost-of-illness study in patients suffering from atopic eczema in Germany

Kasuistiken Case reports

P. Babilas · M. Landthaler · R.-M. Szeimies

Anaphylaktische Reaktion nach Kontakt zu Haarbleichmittel

1152

Anaphylactic reaction following hair bleaching

G. Sesztak-Greinecker · W. Hemmer · M. Götz · R. Jarisch

Allergische Kontakturtikaria durch ein Chamäleon. Ausdruck einer Sensibilisierung gegen *Ficus benjamina*

1156

Allergic contact urticaria caused by a chameleon.

*Expression of sensitization to *Ficus benjamina**

Wie lautet Ihre Diagnose? What is your diagnosis?

K. Engel · L. Bruckner-Tuderman · C. M. Schempp

Generalisiertes noduläres Exanthem mit Augenentzündung bei einer 34-Jährigen

1160

Generalized nodular exanthema with ocular inflammation

in a 34-year-old woman