

486 Aktuell

- 486 Malignes Melanom – Erkennungsmuster getestet
- 487 Psoriasis – Erste Daten zur oralen Therapie mit Pimecrolimus
- 488 Chronische Beinulcera – Tele Dermatologie nützlich für Diagnose und Therapie
- 488 Fortgeschrittenes malignes Melanom – Studie zu neuem Medikament
- 489 Berufsbedingtes Handekzem – Hohes Risiko für lange Krankenschreibungen und Arbeitslosigkeit
- 489 Ausschreibung – Förderpreis
- 490 Latexallergie – Aus der Kontakt- wird eine Typ-I-Allergie
- 490 Dermatitis der Füße – Welche Allergene sind entscheidend?



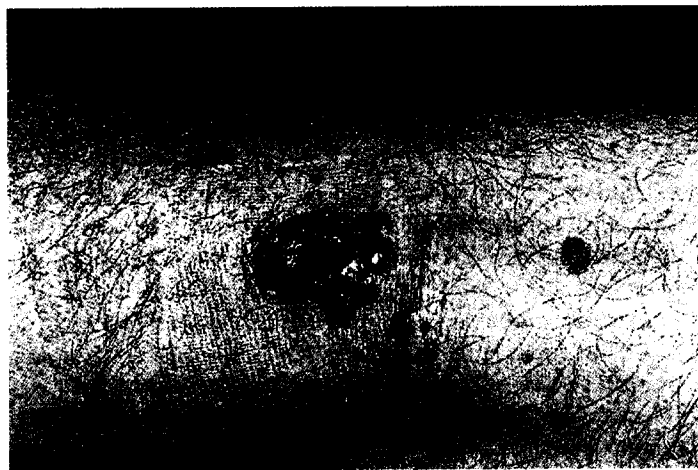

Beim malignen Melanom verlassen sich Hautärzte zu sehr auf unbewusste Erkennungsmuster (s. S. 486).

485 Editorial

- 485 Unser Fach  
*E. G. Jung*

491 Eine Klinik im Blickpunkt

- 491 Dermatologische Klinik Lippe-Lemgo: Entstehung und Entwicklung  
*S. Nestoris, L. Rafi-Reichrath, E. Dippel*
- 495 Dermatologische Klinik Lippe-Lemgo: Implementierung eines Qualitätsmanagements  
*S. Nestoris, L. Rafi-Reichrath, E. Dippel*
- 500 Bewährtes und Neues in der diagnostischen/operativen Phlebologie  
*L. Rafi-Reichrath, D. Stenger, S. Nestoris, E. Dippel*

485 Editorial

- 485 Our Specialty  
*E. G. Jung*

491 A Hospital in Focus

- 491 Department of Dermatology Lippe-Lemgo: Founding and Development  
*S. Nestoris, L. Rafi-Reichrath, E. Dippel*
- 495 Department of Dermatology Lippe-Lemgo: Implementation of a Qualitymanagement  
*S. Nestoris, L. Rafi-Reichrath, E. Dippel*
- 500 Approved and New Methods in Diagnostic/ Surgical Phlebology  
*L. Rafi-Reichrath, D. Stenger, S. Nestoris, E. Dippel*