461 Referiert und kommentiert

- 461 Prostatakarzinom: Studie empfiehlt Re-Biopsie
- 466 Akute Pyelonephritis: Persistierende Nierenparenchymschäden auch ohne Reflux
- 474 Harnwegsinfektionen: Immuntherapie hilft Frauen
- 476 Farbdopplersonographie des Harntraktes: Schonende Abklärung von Koliken
- 477 Erektile Dysfunktion: Besonders Ältere und Diabetiker betroffen
- 478 Benigne Prostatahyperplasie: Kombination aus Rofecoxib und Finasterid bessert Symptome und Urinfluss
- 480 Buchbesprechung
- 482 Deutsche Kontinenz Gesellschaft
- 482 Der ältere Patient mit Blasenfunktionsstörung
- 483 Belastungsinkontinenz: Unkontrollierten Urinverlust besser behandeln
- 485 Tipps und Tricks
- 486 Online aktuell
- 488 Recht in der Praxis
- 490 Qualitätsmanagement
- 493 Kongresskalender



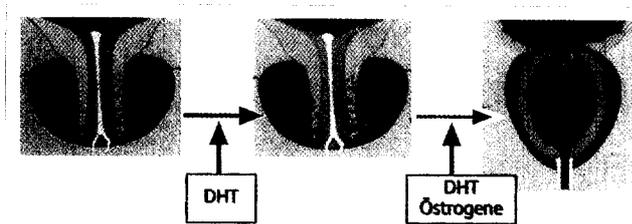

Bessert eine Kombination aus Rofecoxib und Finasterid die BHP-Symptome? Seite 478

495 Übersicht

- 495 Geriatrische Urologie – Inkontinenz im Alter
C. Friedrich, L. Pientka, J. Pannek

503 Originalarbeiten

- 503 Praxisorientierte urologische Kongressfortbildung: Strukturanalyse und Etablierung eines neuen Konzepts
H. Haas

- 512 Stellenwert der intraoperativen Schnellschnittdiagnostik in der Urologie
M. Giessing, B. Rudolph, S. A. Loening

495 Review

- 495 Geriatric Urology – Incontinence in the Elderly
C. Friedrich, L. Pientka, J. Pannek

503 Original Papers

- 503 Teaching Outpatient Medicine at Urological Congresses
H. Haas

- 512 Relevance of Intraoperative Frozen Section Diagnostics in Urological Surgery
M. Giessing, B. Rudolph, S. A. Loening

Titelbild: Oben/Mitte: Prostatakarzinom, unten: papilläres Nierenzellkarzinom

Omn
240 r
calciu
von K
beson
Allge
Bei A
Klein
Phäo
sind
wurd
Reak
zereb
zustä
ist be
Reak
mit f
Vors
mitt
einn
Neu
24 S
Stral