

1851 Zu diesem Heft

Aktuelles – kurz berichtet

- 1857 Respiratorische Symptome bei Älteren sind mit einer erhöhten Mortalität assoziiert
- 1857 Koronare Herzkrankheit: Diagnostik mit der Computertomographie
- 1858 Herzinfarkt: Stellenwert der Fibrinolytika-Dosierung für den Krankheitsverlauf
- 1858 Unkomplizierte Zystitis: Amoxicillin-Clavulanat als Mittel der ersten Wahl?
- 1859 Besserer Nierenschutz durch intensivierte Blutdruckkontrolle?
- 1860 Pioglitazon senkt nicht nur den HbA_{1c}-Wert
- 1860 Invasives Zervixkarzinom: Therapie in der Schwangerschaft verschieben?

Referiert – kommentiert

- 1861 Lokalisiertes Prostatakarzinom: Ist die aggressive Therapie gerechtfertigt?
Kommentar: PSA, Gleason-Score, Lebenserwartung und Patientenwunsch sind entscheidend

Hinterfragt – nachgehakt

- 1862 Cannabis gegen Rheuma und Migräne

Editorial

- 1865 Aktuelle Entwicklungen in der Rheumatologie
H. Nüßlein, G. R. Burmester

Originalien

- 1866 Die rheumatoide Arthritis an der Halswirbelsäule: ein unterschätztes Problem
M. Schwarz-Eywill, R. Friedberg, F. Stösslein, L. Unger, H. Nüsslein

Kasuistiken

- 1871 Symmetrische Polyarthrit bei einem Patienten mit Churg-Strauss-Syndrom
P. M. Aries, E. Reinhold-Keller

Kurze Mitteilungen

- 1874 Erblindung beider Augen bei zu später Diagnose einer Riesenzellarteriitis
D. Schmidt, P. Vaith

Aktuelle Diagnostik & Therapie

- 1877 Riesenzellarteriitis (Arteriitis cranialis, Arteriitis temporalis Horton)
D. Schmidt, P. Vaith

- 1882 Diagnostik und Therapie der ankylosierenden Spondylitis (Morbus Bechterew)
M. Rudwaleit, J. Sieper

Editorial

- 1865 Recent advances in rheumatology

Original articles

- 1866 Rheumatoid arthritis at the cervical spine – an underestimated problem

Case reports

- 1871 Symmetric polyarthrit in a patient with Churg-Strauss syndrome

Short reports

- 1874 Blindness in both eyes in giant cell arteriitis due to late diagnosis

Current diagnosis and treatment

- 1877 Giant cell arteriitis (cranial arteriitis, temporal arteriitis Horton)

- 1882 Diagnosis and treatment of ankylosing spondylitis



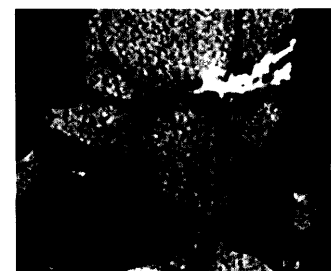

Verkalkungen der Koronargefäße (Bild: Gaa et al. Hrsg.: MR-Angiographie u. Elektronenstrahl-CT-Angiographie, Georg Thieme Verlag KG 2000, Stuttgart).