

# Inhalt Contenu



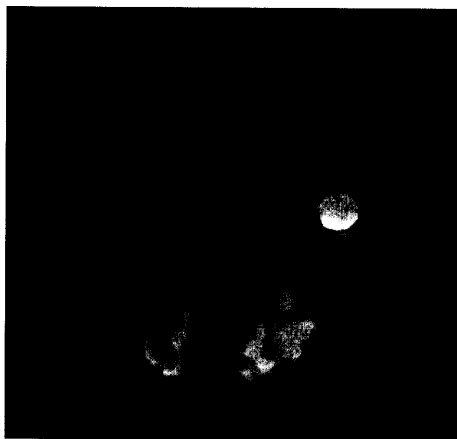

## Couverture

Métastase d'un carcinome bronchique localisée dans la tête du condyle de l'ATM gauche. Représentation dans un cliché partiel réalisé par PET/CT avec 378MBq 18F-FDG

## Zum Titelbild

Metastase eines Bronchuskarzinoms im Kieferköpfchen links, dargestellt im Teilkörper PET/CT mit 378MBq 18F-FDG

- 643 Editorial en français  
645 Editorial deutsch

## Forschung · Wissenschaft

### Recherche · Science

- 648 **Salt as a carrier of iodine in iodine deficient areas**  
HANS BÜRGI and MICHAEL B. ZIMMERMANN
- 651 **Overview of salt fluoridation in Switzerland since 1955, a short history**  
THOMAS M. MARTHALER
- 656 **Salt fluoridation in France since 1986**  
PAUL TRAMINI
- 659 **Salt fluoridation in Germany since 1991**  
ANDREAS G. SCHULTE
- 663 **Development of salt fluoridation in the Americas**  
GEORGE M. GILLESPIE and RAMON BAEZ
- 670 **Salt fluoridation in Central and Eastern Europe**  
Edited by THOMAS M. MARTHALER and GEORGE W. POLLAK
- 675 **Fluoride metabolism when added to salt**  
GARY M. WHITFORD
- 679 **Monitoring salt fluoridation programs through urinary excretion studies**  
THOMAS M. MARTHALER and ANDREAS G. SCHULTE
- 685 **Monitoring fluoride exposure with fingernail clippings**  
GARY M. WHITFORD

## Praxis · Fortbildung

### Pratique quotidienne · formation complémentaire

- 693 **Augmentation von Alveolarkammdefekten**  
UWE HELD, KAI HENDRIK BORMANN, RAINER SCHMELZEISEN, NILS-CLAUDIUS GELLRICH  
Dargestellt wird die präimplantologische Rekonstruktion eines vertikalen und horizontalen Alveolarkammdefektes mit einem Knochentransplantat aus der Crista zygomatico-alveolaris.
- 700 **Augmentation osseuse en cas de pertes de substance de la crête alvéolaire**  
UWE HELD, KAI HENDRIK BORMANN, RAINER SCHMELZEISEN, NILS-CLAUDIUS GELLRICH  
La reconstruction préimplantatoire d'un déficit vertical et horizontal de la crête alvéolaire au moyen d'un transplant osseux provenant de la crête zygomatico-alvéolaire est décrite.