



**Nur nicht den Kopf verlieren**

Die Halswirbelsäule ist das beweglichste Verbindungs-glied zwischen dem recht starren Brustkorb und dem sehr beweglichen Kopf. Erkrankungen der Halswirbelsäule wie traumatische Verletzungen, Bandscheibenvorfälle, knöcherner Einengungen, Tumore oder Fehlbildungen, sind deshalb bedrohlich. Lesen Sie, wie Computer- oder Kernspintomographie eine sehr gute Diagnose und damit schnelles und gezieltes chirurgisches Handeln erlauben.

Seite 510



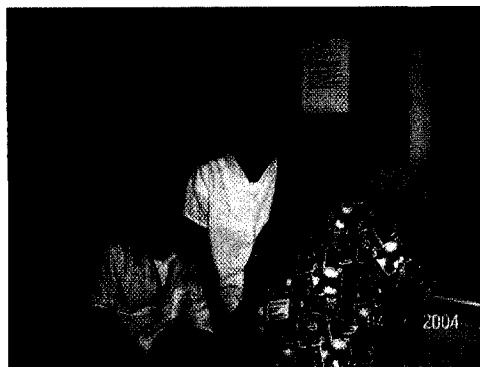

**Neues Zuhause in Florida**

Eher durch Zufall kam Birgit Stolze zu ihrer Stelle in den USA. Seit einem Jahr arbeitet sie dort in einer Abteilung Kardiologisches CT/MRT und macht zurzeit ihre Prüfung als Radiograph – nach 15 Jahren als MTRA in Deutschland. Lesen Sie über die Erlebnisse, die Glücksmomente und die Hindernisse bei einer Bewerbung im Ausland.

Seite 534

**Aktuelles**

<b>Forschung</b>	484
<b>Gesundheitspolitik</b>	486
<b>Bücher</b>	487
<b>Aus der Industrie</b>	488

**Fachbeiträge**

<b>Parasitologie</b> Bilharziose (Schistosomiasis)	490
<b>Radiolog. Diagnostik</b> Die Bauchspeicheldrüse in MRT und CT (4.1)	494
<b>Management</b> Das strukturierte Mitarbeitergespräch	498
<b>Histologie</b> Trichomonaden-Nachweis mit Luxol-Fast-Blue	503
<b>Immunhämatologie</b> HLA-Diagnostik – serologische Methoden	504
<b>Radiolog. Diagnostik</b> Die Halswirbelsäule	510
<b>Zytologie</b> Ergusszytologie – Verarbeitung von Punktionsmaterial	514
<b>Parasitologie</b> Kutane Leishmaniose – ein ungewolltes Souvenir	517
<b>Englisch</b> Laboratory Personnel in the USA	520
<b>Auf einen Blick</b> GHB und GBL – Club- und Date-Rape-Drogen	522