

## Tinnitus

Die Zeiten, als Tinnitus noch zum therapieresistenten Schicksal erklärt wurde, ist längst vorbei. Neben neuen Konzepten, wie der Tinnitus-Retraining-Therapie stehen mittlerweile eine Reihe akustischer Geräte zur Verfügung. Der Schwerpunkt der ersten Folge liegt bei der Diagnostik des Tinnitus und der Indikation für geeignete Rauschgeneratoren.



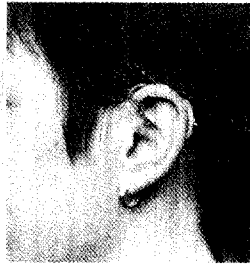

**32**

## Nicht-allergische Rhinitis

Neben der allergischen Rhinitis beziehungsweise Rhinosinusitis kommen viele, pathogenetisch sehr heterogene nicht-allergische Entzündungsformen in Betracht. Neben viralen oder bakteriellen Erregern führen unter anderem viele Toxine, ASS-Intoleranz oder ziliäre Dyskinesie zu entsprechenden Beschwerden.

**37**

## Gemeinschaftspraxen

Gemeinschaftspraxen bergen mitunter große Risiken. Scheidet ein Partner aus, stellt sich stets die Frage: Wer behält die vertragsärztliche Zulassung? Die Rechtsprechung räumt hier dem in der Praxis verbleibenden Arzt meist höhere Rechte ein.

**50**



32 — **Tinnitus und Hyperakusis: apparativ-akustische Therapie – Teil I**  
Geräusche als Therapie

37 — **Nicht-allergische Rhinitis**  
Diffizile Differenzialdiagnose einer weit verbreiteten Erkrankung

41 — **CME**

43 — **Literatur kompakt**

### Allergologie und Umwelt

46 — SIT gegen Pollen bei Nahrungsmittelallergie hilfreich? SLIT mit begrenztem Vorteil?

47 — Ein Satz heißer Ohren • Lunge im Mittagstief

### Recht und Finanzen

50 — **Gemeinschaftspraxen**  
Einigkeit und Recht und Freiheit?

52 — **Kurz gemeldet**

### Infothek

53 — [www-medizin-online.de](http://www-medizin-online.de)

54 — **Medizin und Markt**

57 — Online-Stellenbörse der Springer-Medizin-Verlage  
**Kleinanzeigen**

58 — **Termine • Bücher**

59 — **Impressum**

### Zum Titelbild ...



Das Rasterelektronenmikroskop zeigt neben den physiologischen drei Haarzellreihen zusätzlich gewachsene Haarzellen beim Huhn.

© Prof. Dr. O. Michel, Köln

### Literatur kompakt

43 — Paukenröhrchen: Sprachaudiometrie im Störschall als Erfolgsindikator?

44 — Cephalosporin günstig für nasopharyngeales Keimspektrum • Blutender Nasenseptumpolyp bei Erwachsenen

### Beilagenhinweis

Bitte beachten Sie in dieser Ausgabe der HNO-NACHRICHTEN den Therapie Report aktuell: „Diagnostik und Therapie der Otitis externa: Interdisziplinär vorgehen“.

Seite 48