

## 126 Aktuell

- 126 Rosazea-Symptome werden sehr unterschiedlich bewertet
- 127 UVB-Fototherapie bei Psoriasis – Größter Teil der Ausgaben entsteht durch den Personallohn
- 128 Hausstaubmilben-Patchtest – Nur bedingt spezifisch für atopische Dermatitis
- 129 Erythrozytenschädigung bei Psoriasis
- 130 Seborrhöische Dermatitis – Häufigere Inzidenz bei älteren Patienten
- 130 Melanom – Impfen gegen den Tumor



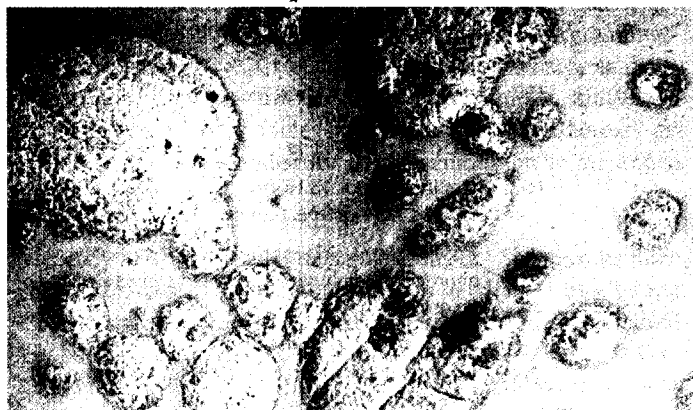

Typische Psoriasisherde bei Psoriasis vulgaris und Psoriasis guttata. Die Patienten weisen ein verändertes Blutbild auf (siehe S. 129).

## 125 Editorial

- 125 Auf nach Dresden  
*E. G. Jung*

## 131 Grußwort

- 131 Wort aus Dresden

## 133 Eine Klinik im Blickpunkt

- 133 Zur Geschichte der Hautklinik  
Dresden-Friedrichstadt  
*G. Hansel, U. Wollina*

## 138 Übersicht

- 138 Die kutanen Porphyrien  
*E. Köstler, U. Wollina*

- 144 Hautpflege bei Neurodermitis  
*M. Gruner*

## 148 Originalarbeiten

- 148 Sentinel-Lymph-Node-Biopsie beim malignen  
Melanom  
*H. Konrad, U. Wollina*

## 125 Editorial

- 125 Head to Dresden  
*E. G. Jung*

## 131 Greeting

- 131 Welcome to Dresden

## 133 AHospital in Focus

- 133 On the History of the Department of Derma-  
tology, Hospital Dresden-Friedrichstadt  
*G. Hansel, U. Wollina*

## 138 Review

- 138 Cutaneous Porphyrias  
*E. Köstler, U. Wollina*

- 144 Atopic Dermatitis and Adjuvant Basic Therapy  
*M. Gruner*

## 148 Original Articles

- 148 Sentinel Lymph Node Biopsy in Malignant  
Melanoma  
*H. Konrad, U. Wollina*