Der Nervenarzt

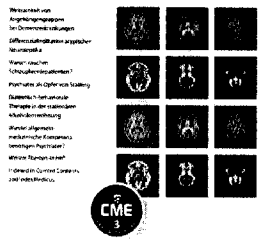

Springer

Die α-Mannosidose ist eine autosomal-rezessiv vererbte lysosomale Speichererkrankung mit verminderter Aktivität des Enzyms α-Mannosidase. Das MRT zeigt eine symmetrische Erweiterung beider Hinterhörner bei normaler Weite der äußeren Liquorräume. Eine psychiatrische Symptomatik kann erstes Anzeichen der Erkrankung sein.
Lesen Sie zu diesem Thema den Beitrag in der Rubrik „Kasuistiken" auf den Seiten 335–338

Gestaltung: deblik Berlin

Inhalt

Band 76 · Heft 3 · März 2005

I. Borski · M. Kamleiter · N. Nedopil
Psychiater als Opfer von Stalking 331
Psychiatrists as victims of stalking

U. Seidl · F. L. Giesel · M. Cantz · M. Schmidbauer · J. Schröder · J. Pantel
Ungewöhnlicher Verlauf einer α-Mannosidose mit Symptomen einer paranoid-halluzinatorischen Psychose 335
Unusual course of α-mannosidosis with symptoms of paranoid-hallucinatory psychosis

Aktuelles Short communication

F. Mayer-Bruns · K. Lieb · E. Dannegger · G. A. Jacob
Dialektisch-behaviorale Therapie in der stationären Alkoholentwöhnung 339
Application of dialectical behavior therapy in in-patient treatment for alcohol dependency

Weiterbildung Zertifizierte Fortbildung Continuing education

W. Hewer
Wie viel allgemeinmedizinische Kompetenz benötigen Psychiater? 349
General medical qualification for psychiatrists
Fragen zur Zertifizierung 361
Questionnaire

Verschiedenes Miscellaneous

Leserbriefe · Letter to the editor 344

Mitteilungen DGPPN · News DGPPN 363

Young Psychiatrists Newsletter · Young psychiatrists newsletter 371

Fachnachrichten · News 277, 286, 307, 314, 334, 343, 347

Buchbesprechungen · Book reviews 294

In eigener Sache · Internal news 330

Termine · Forthcoming meetings 381

Vorschau · Preview 386