



Die Röntgenaufnahme 6 Wochen nach dem Unfall zeigt überdeutlich (Pfeil) eine instabile Densfraktur (klassischer Genickbruch oder „hanged man fracture“). ► 427



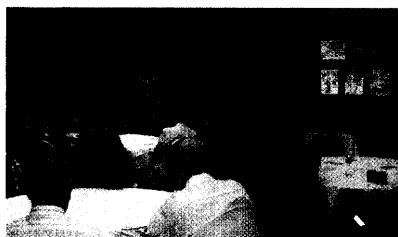

Workshop Manipulativmassage nach Dr. Terrier anlässlich des 14. Weltkongresses der FIMM in Bratislava 15.-18.9.2004. ► 457

Editorial

J. Mayer
Die Osteopathische Medizin im Aufwind 425
 Osteopathic medicine advances

Originalien Originals

H. Lohse-Busch · M. Kraemer · U. Reime
Fallgruben für Patient und Arzt. Über die Notwendigkeit von Röntgenaufnahmen der oberen Halswirbelsäule 427
 Pitfalls for patients and physicians.
 On the need for X-rays of the upper cervical spine

W. Entrup
Universal/Digestive jaw. Eine wichtige solitäre Dysfunktion (fault) des kranio-mandibulären Systems (CMS) 435
 Universal/Digestive jaw. An important solitary fault of the craniomandibular system (CMS)

N. Jüngling · U. C. Smolenski · D. Loth
Untersuchung zur Reliabilität und Validität der dreidimensionalen Funktionsanalyse des Kiefergelenks 441
 Investigation of reliability and validity of the threedimensional function analysis of the temporomandibular joint

M. L. Hansis · B. Weber · U. Smentkowski · P. Schröder
Vorgeworfene Behandlungsfehler im Zusammenhang mit chirotherapeutischen Behandlungen 449
 Accusations of malpractice in chirotherapeutic treatment

MM aktuell Current MM

G. Harke · W. v. Heymann
Technikseminare der DGMM. Erste Abfolge gemeinsamer Lehrerkurse der DGMM abgeschlossen 455
 Technical seminars of the German Society for Manual Medicine (GSMM)
 First series of common courses for teachers of the GSMM completed

M. Schmidt
Manipulativmassage nach Dr. Terrier. Workshop auf dem 14. Weltkongress der FIMM in Bratislava 15.–18.9.2004 457
 Manipulative massage.
 Workshop at the 14th World Congress of the FIMM in Bratislava, 15th–18th September 2004

U. Göhmann
Aufmerksamkeitsdefizit-Hyperaktivitätssyndrom (ADHS) 458
 Attention deficit hyperkinetic syndrome (ADHS)

Weiter freie Arztwahl für Arbeitnehmer 459
 Continued free choice of medical practitioner for employees

Schock beim Zahnarzt. Nach harmloser Plombe Zunge taub 459
 Shock at the dentists. Tongue numbness after a simple filling

Verschiedenes Miscellaneous

Buchbesprechungen	434, 460
Fachnachrichten	448
Informationen	461
Termine	479
Bandinhaltsverzeichnis	I–III