

Der Unfallchirurg

Leitthema Main topic

E. Wiedemann
Skapulafrakturen – eine häufig unterschätzte Verletzung 1123
 Scapula fractures – a frequently underestimated injury

E. Wiedemann
Frakturen der Skapula 1124
 Fractures of the scapula

Originalien Originals

E. Hartwig · M. Elbel · M. Schultheiss · A. Kettler · L. Kinzl · M. Kramer
Unfallanalytik bei strukturellen Verletzungen der Halswirbelsäule 1135
 Accident analytics for structural traumas of the cervical spine

B. Füchtmeier · M. Maghsudi · C. Neumann · R. Hente · C. Roll · M. Nerlich
Die minimal-invasive Stabilisierung des dorsalen Beckenrings mit dem transiliakalen Fixateur interne (TIFI). Operative Technik und erste klinische Ergebnisse 1142
 The minimally invasive stabilization of the dorsal pelvic ring with the transiliacal internal fixator (TIFI) – Surgical technique and first clinical findings

D. Briem · J. Windolf · W. Lehmann · P. G. C. Begemann · N. M. Meenen
 J. M. Rueger · W. Linhart
Endoskopische Knochentransplantation an der Wirbelsäule. Ergebnisse der anterioren Fusion und therapeutische Konsequenzen 1152
 Bone grafts endoscopically applied to the spine. Results and therapeutic consequences

R. Stangl · R. Krug · F. F. Hennig · J. Gusinde
Kontrollierte Teilbelastung unter Verwendung einer Biofeedbackschuhsohle 1162
 The biofeedback sole tested is a suitable device for avoiding overload under partial load

Weiterbildung · Zertifizierte Fortbildung Continuing education

U. Culemann · G. Tosounidis · H. Reilmann · T. Pohlemann
Beckenringverletzung. Diagnostik und aktuelle Behandlungsmöglichkeiten 1169
 Pelvic fracture. Diagnostics and current treatment options

Fragen zur Zertifizierung 1182
 Questionnaire

Zertifizierte Fortbildung · OP-Technik Continuing education

T. Pohlemann · U. Culemann · G. Tosounidis · A. Kristen
Die Anlage der Notfall-Beckenzwinge 1185
 Application of the pelvic C-clamp

Kasuistiken Case reports

I. Bernstein · J. Geks · E. M. Walthers · M. Schnabel
Aneurysma spurium und verzögerte Blutungskomplikation durch ein sekundär disloziertes Trochanter-minor-Fragment bei pertrochantärer Femurfraktur 1192
 False aneurysm and bleeding caused by a secondary dislocated lesser trochanter fragment



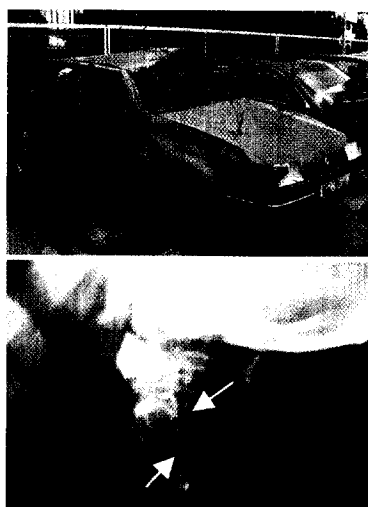

Unfallanalytik bei strukturellen Verletzungen der Halswirbelsäule, hier: Effendi-II-Fraktur nach Pkw-Überschlag
 ▶ Seite 1135



Jetzt 3-fach punkten
 ▶ Seite 1169