

2689 Zu diesem Heft

Aktuelles – kurz berichtet

- 2695 M. Crohn: nur mäßiger Erfolg mit neuem monoklonalen Antikörper
- 2695 Intrazerebrale Blutung: Magnetresonanz- oder Computertomographie zur Diagnose?
- 2696 Interleukin-10 und endotheliale Gefäßantwort bei Patienten mit koronarer Herzkrankheit
- 2696 Bauchortenaneurysma: endovaskuläres oder offenes Behandlungsverfahren?
- 2697 Langzeit-Therapie mit Donepezil:
Nur leichte kognitive und funktionale Verbesserungen der Alzheimer Demenz
- 2698 Lungenkarzinom-Cyclooxygenase-2: neuer Tumormarker?
- 2698 Niedriges Cholesterin senkt Mortalität und hebt Lebensqualität

Referiert – kommentiert

- 2699 Morbus Crohn: Spielen Mykobakterien doch eine ursächliche Rolle?
Kommentar: Die Frage der Pathogenese ist interessant, aber noch ohne klinische Konsequenz

Hinterfragt – nachgehakt

- 2700 Die Ganzkörper-Magnetresonanztomographie verbessert die Diagnostik nicht zwangsläufig

Serie | Infektionskrankheiten

- 2701 Die Toxokarose: Larva migrans visceralis

Originalien

- 2707 Osteoporose bei Patienten unter oraler Antikoagulantien-Therapie
S. Liebig, H. Stracke, M. Nees, B. Kemkes-Matthes

Kasuistiken

- 2711 Dünndarmvolvulus:
eine seltene Komplikation bei der Koloskopievorbereitung
H. W. Kersting, J. Jähne, P. Mai

- 2714 Letale Polypharmazie bei einem Hypertoniker
M. Joerger, M. Diethelm

- 2717 Mediquiz

Original articles

- 2707 Osteoporosis in patients under oral anticoagulant treatment

Case reports

- 2711 Volvulus of the small intestine, a rare complication during laxative period before colonoscopy

- 2714 Lethal polypharmacy in a patient with arterial hypertension



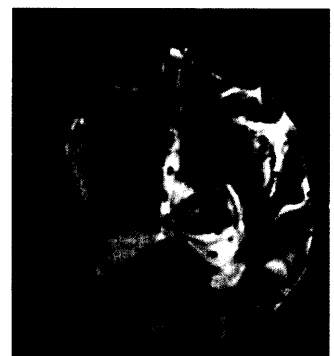

Akute intrazerebrale Blutung des Thalamus (links) im MRT-Befund.



Embryoniertes Ei von Toxocara canis.

mat,
nz.:
nose
w. u.
ozw.
nach
lern,
ten,
keit,
zelf.
yth.
änd.
riph.
schr.
i. S.;

K