

### 465 Aktuell

- 465 Hautpapillome – Protein-Ölsäure-Komplex ist selektiv wirksam
- 466 Psoriasis – Neue Therapie möglich
- 466 Urtikaria – Bessere Diagnose und Behandlung
- 467 Psychische Probleme bei Patienten mit Hauterkrankungen
- 468 Melanom-Therapie mit Interferon- $\alpha$  – Kein Einfluss auf die Überlebenszeit
- 468 Verbrennung – Nur ein Hautteil für Transplantation genutzt



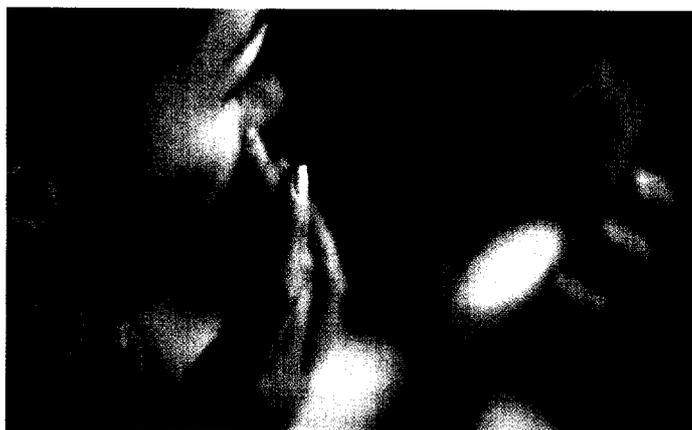

Therapie von Hautpapillome mit einer Lotion aus  $\alpha$ -Lactalbumin-Ölsäure (s. Seite 465).

### 463 Gasteditorial

- 463 Eine Klinik im Blickpunkt: Hautklinik Plauen  
*L. Kowalzik*
  
- 469 Eine Klinik im Blickpunkt
- 469 1860 – 2005: 145 Jahre stationäre Dermatologie in Plauen: Zur Geschichte der Plauener Hautklinik  
*R. Blum, D. Mischke, L. Kowalzik*
  
- 474 Schwere Akne unter Therapie eines metastasierten kolorektalen Karzinoms mit monoklonalem Anti-EGF-Rezeptor-Antikörper Cetuximab (Erbitux®)  
*L. Kowalzik, C. Lohse, H. Ziegler, F. W. Busch*

### 463 Guesteditorial

- 463 A Clinic Presented: Department of Dermatology, Plauen  
*L. Kowalzik*
  
- 469 Spotlight of a Clinic
- 469 1860 – 2005: 145 Years of In-Patient Care for Dermatological Patients in Plauen: History of the Department of Dermatology, Municipal Hospital of Plauen, Germany  
*R. Blum, D. Mischke, L. Kowalzik*
  
- 474 Severe Acne Following Treatment of Metastatic Colorectal Carcinoma with Monoclonal Anti-EGF-Receptor Antibody Cetuximab  
*L. Kowalzik, C. Lohse, H. Ziegler, F. W. Busch*