**Tiorfan**<sup>®</sup> 10 mg • 30 mg  
Wirkstoff: Racecadotril



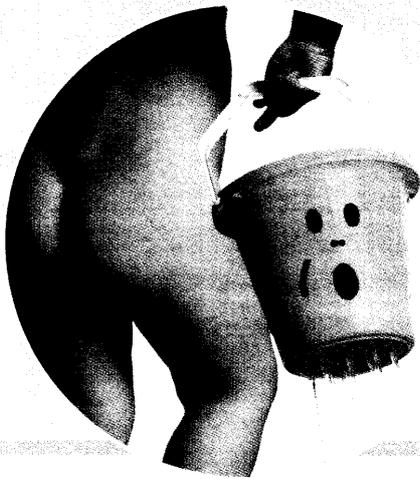

# ÄRZTLICH PRA

23. November 2004 • 56. Jahrgang, Nr. 94/95 **Die Zeitung**

## Wieder zwei CME-Punkte Thema heute: Osteoporose

### **PRAXISAKTUELL**

#### „Patientenwille muss zählen“

Ärztepräsident Prof. Jörg-Dietrich Hoppe verteidigt im ÄP-Interview den jüngst vorgelegten Gesetzentwurf zu Patientenverfügungen gegen kritische Einwände → 4

### **PRAXISMEDIZIN**

#### Aortenstenose – und jetzt?

Patienten mit Aortenstenose erhalten viel zu oft den Rat, jede körperliche Belastung zu meiden. Wie richtig beraten, wie kontrollieren, wann antibiotische Prophylaxe? → 9

### **PRAXISWIRTSCHAFT**

#### Flexibel beim Weihnachtsgeld

Arzhelferinnen haben auf Weihnachtsgeld keinen einklagbaren Anspruch. Aber dieser kann leicht entstehen. Wie Sie bei der Weihnachtsgratifikation flexibel bleiben → 20

## Schallwellen schrumpfen My

Mit exakt fokussiertem Ultraschall rücken Ärzte der Berliner Charité neuerdings Uterusmyomen (siehe Foto) zu Leibe – unblutig und ohne die Funktion der Gebärmutter zu beeinträchtigen. Nur Geduld müssen die Patientinnen mitbringen. Die kernspintomographisch kontrollierte Behandlung dauert zwei bis drei Stunden. Und bis der Tumor ischämiebedingt auf ein Drittel seiner ursprünglichen Größe geschrumpft ist, gehen mehrere Monate ins Land. Dann aber sind die Frauen ihre Beschwerden los und können sogar auf natürlichem Weg Kinder gebären. Wie das Verfahren funktioniert → 10

