

Im Fokus In focus

- E. Löhle
Modelle für ein universelles Neugeborenen-Hörscreening in der Diskussion 959
 A model for universal auditory screening in newborns under discussion

Übersicht Review article

- M. Boenisch · G. J. Nolst Trenité
Fibrinkleber bei Septumplastik 963
 Fibrin glue for operative correction of septal deviations

Originalien Original articles

- S. Kupka · B. Bodden-Kamps · M. Baur · H.-P. Zenner · M. Pfister
Mitochondriale A1555G-Mutation. Molekulargenetische Diagnostik bei sporadischen Fällen nichtsyndromaler Schwerhörigkeit 968
 Molecular genetic diagnosis of the mitochondrial A1555G mutation in patients displaying sporadic non-syndromic hearing impairment
- R. Schuon · P. Jecker · V. Gerein · J. Faber · W. Coerdts · W. J. Mann
Interdisziplinäres Therapiemanagement maligner Nasennebenhöhrentumoren im Kindesalter 973
 Interdisciplinary therapy management in malignomas of the paranasal sinuses in children
- S. Wenzel · C. Sagowski · W. Kehrl · C. Hessler · F. U. Metternich
Lebensbedrohende Komplikationen nach plastischem Tracheostomaverschluss. Welche stationäre Aufenthaltsdauer ist aus klinischer und forensischer Sicht erforderlich? 979
 Life-threatening complications after plastic tracheostomy closure. Which length of hospital stay according to clinical and forensic viewpoints is necessary?
- J. Schipper · G. J. Ridder · W. Maier · U. Spetzger
Der anterosigmoidale Zugang. Funktionsschonender Operationskorridor bei petroklivale Tumoren 984
 The anterosigmoidal approach as a function-preserving surgical method for petroclival tumors

Kasuistiken Case reports

- M. Fuchs · M. Bücheler
Chronisch-hyperplastische Laryngitis. Nach antihypertensiver Therapie mit einem ACE-Inhibitor 995
 Chronic hyperplastic laryngitis following treatment of hypertension with angiotensin converting enzyme-inhibitor
- T. Hansen · M.-B. Hilka · I. Hansen · L. Klimek · A. Kreft · C. J. Kirkpatrick
Zystisches Myoepitheliom. Seltene Differenzialdiagnose einer zystischen Raumforderung der Glandula parotis 1001
 Cystic myoepithelioma. A rare differential diagnosis of a cystic lesion of the parotid gland



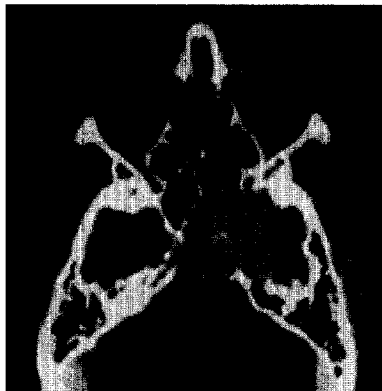

Großer linksbetonter Schädelbasistumor mit Destruktion des Klivus, der Sella sowie Teilen der basalen mittleren Schädelgrube. Ihre Diagnose? ► Seite 1006