

2273 Zu diesem Heft

Aktuelles – kurz berichtet

- 2277 M. Crohn: Erhöhtes 1,25(OH)2D geht mit verringerter Knochendichte einher
- 2277 Hirninfarkt bei jungen Erwachsenen: bei mehr als einem Fünftel mit schwerwiegenden Folgen
- 2278 Bedeutung der akustischen Alarmfunktionen von implantierbaren Defibrillatoren
- 2278 Organspende: Werden Spender-assoziierte Virusinfektionen oft nicht erkannt?
- 2279 Patienten mit Typ 2-Diabetes besser betreuen?
- 2279 Neuer Prognosemarker für die chronisch lymphatische Leukämie?
- 2280 Myokardinfarkt: PTCA direkt nach Lyse?
- 2280 Brustkrebs: weniger Rezidive unter Tamoxifen plus Strahlentherapie

Referiert – kommentiert

- 2281 Lungenkarzinom: effektiveres Staging durch sonographiegestützte Feinnadelbiopsie?
Kommentar: In der Hand eines erfahrenen Untersuchers eine hilfreiche Ergänzung der Stagingmethoden

Hinterfragt – nachgehakt

- 2282 Arzneimittelrückstände im Trinkwasser: Entwarnung

Originalien

- 2285 Prävalenz funktioneller Beschwerden des Rückens und der Hüft- und Kniegelenke bei Adoleszenten.
Ergebnisse einer Querschnittuntersuchung
G. Spahn, R. Schiele, A. Langlotz, R. Jung

- 2291 Klinische Bedeutung von Stressreaktivität für die Häufigkeit von Schockabgaben bei Patienten mit implantiertem Kardioverter-Defibrillator
T. Klein, O. Schonecker, H. Wollny, J. König, R. Fries

Kasuistiken

- 2295 Mukozele der Appendix.
Sonographischer Zufallsbefund und laparoskopische Resektion
A. Stang, D. Braumann, W. Teichmann

Original articles

- 2285 Prevalence of functional pain of the back, the hip and the knee in adolescents. Results of a cross-sectional study

- 2291 Clinical significance of stress reactivity for frequency of discharges in patients with implantable cardioverter-defibrillators

Case reports

- 2295 Mucocoele of the appendix: laparoscopic resection after an incidental discovery by ultrasound



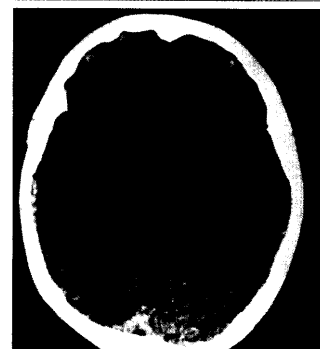

Computertomographie:
Posteriorinsult.



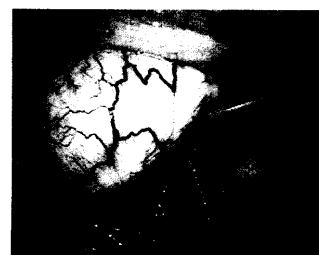

Laparoskopie:
Mobile Appendixmukozele.