

Orthopädie international

Homozystein und Osteoporose Auch mäßig erhöhte Spiegel steigern Frakturrisiko	4
Schulterluxation Rezidive vor allem bei Jüngeren	4
Rheumatoide Arthritis Orale Kontrazeptiva und Erkrankungsrisiko	6
Gonarthrose Wie lokale Gegebenheiten die Progression beeinflussen	9
Gestresste T-Zellen Psyche moduliert das Immunsystem des Rheumakranken	10
Degenerative Gelenkleiden Arthrose, Entzündung und NSAR	10
Risikomarker mit Schwächen Knochendichte und osteoporotische Frakturen	11
Schmerzhafte Schulter Ultraschallgesteuerte Injektion von Steroiden	15

Originalia

Rheumatoide Arthritis Morphologische Veränderungen an der Halswirbelsäule	12
Das Sportler-Knie Was muss der Orthopäde wissen?	16



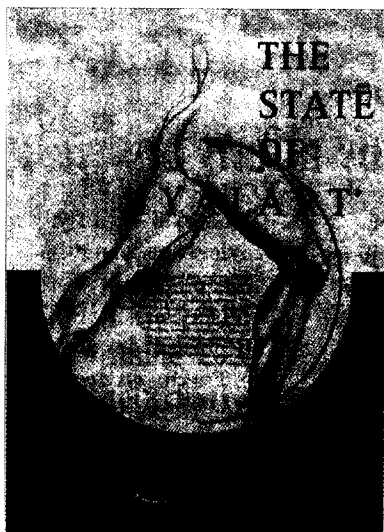

Prisma

Hüftendoprothetik Fortschritte durch minimal-invasive Implantationstechniken	27
Neue Strategie bei Psoriasis-Arthritis T-Zellinhibition bessert Gelenk- und Hautsymptome	28
Juvenile idiopathische Arthritis Frühzeitige Diagnose begrenzt Langzeitverlauf	28
Lysosomale Speichererkrankungen Selten, heterogen, schwierig zu diagnostizieren	29
Prophylaxe und Therapie der postmenopausalen Osteoporose Erhalt von Knochenstruktur und -festigkeit	30
Gonarthrose Studie belegt Gleichwertigkeit von Acemetacin und Cox-2-Hemmer	30

Blickpunkt Praxis

Interdisziplinärer Konsens zum Einsatz von Coxiben Kostenbewusste Schmerztherapie	33
Gesundheitskarte und Arztausweis Ärzte müssen neu investieren	36
Bundesgerichtshof Gutachter-Name bleibt nicht geheim	37
extracta special	34
Impressum	33