



Tubuläre Brust rechts ▶ Seite 791



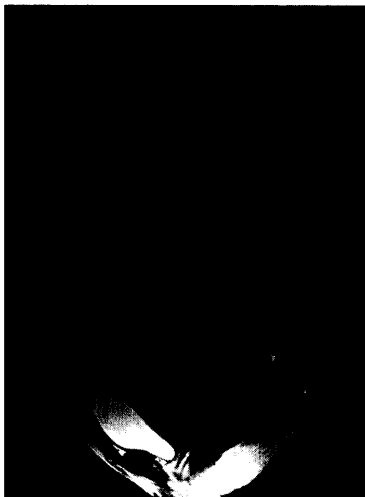

Hemihämatokolpos unilateralis bei 15 Jahre alter Jugendlichen ▶ Seite 822

Zum Thema Main topics

Kinder- und Jugendgynäkologie

Pediatric gynecology

Redaktion: W. Distler · H. Hepp

W. Distler · H. Hepp

Einführung zum Thema

785

Introduction to the topic

A. Haerty · U. Hasbargen · C. Huber · S. Anthuber

Schwangerschaft bei Jugendlichen

786

Pregnancy in adolescents

A. Petzold · W. Distler

Entwicklungsanomalien der adoleszenten Mamma

791

und ihre operative Korrektur

Anomalies of the breast-development in adolescence

and their surgical corrections

G. H. G. Sinnecker

Intersexualität

799

Intersexuality

U. Göbel · G. Calaminus · D. T. Schneider · T. Löning

Klinik, Symptomatik und Therapiestrategien

806

bei Keimzelltumoren des Ovars

Clinical and therapeutical aspects of germ cell tumors in child age

D. T. Schneider · G. Calaminus · D. Harms · U. Göbel

Juvenile Granulosazelltumoren und andere

815

Keimstrang-Stromatumoren im Kindesalter

Juvenile granulosa cell tumors and other sex cord-stromal tumors

in childhood and adolescence

S. Anthuber · C. Anthuber · H. Hepp

Operative Korrektur genitaler Fehlbildungen

822

Surgery of sexual developmental anomalies

K. Großer · D. Roesner

Kinderchirurgische Grenzprobleme

830

im Bereich des weiblichen Beckenbodens

Pediatric surgery pathologies of the female small pelvis

Weiterbildung · Zertifizierte Fortbildung Continuing Education

H. Madjar

Wertigkeit der Mammasonographie im Rahmen der Brustkrebshellung

839

Relevance of ultrasound in the management of breast cancer

Fragebogen

843

Questionnaire

Frauengesundheit in der Praxis Practical aspects of women's health

R. Bodden-Heidrich

Das Depressive bei Patientinnen in der Frauenheilkunde

845

Depressive symptoms in patients of obstetrics and gynecology