

Der Schmerz



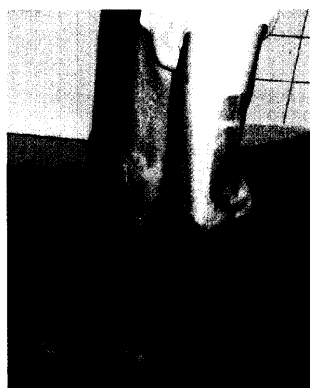

3 Monate nach Gewebstransfer zur Linderung chronischer Schmerzen nach Strahlentherapie steht der Patient frei auf dem operierten Bein. Lesen Sie mehr über diesen Fall ab ► Seite 311

Editorial Editorial

- P. Herrmann · E. Wieland
Ein ganz herzliches Dankeschön! 267
 A very hearty thank you!

Originalien Originals

- M. Schuler · D. Razus · P. Oster · K. Hauer
Zufriedenheit geriatrischer Patienten mit ihrer Schmerztherapie. Wunsch und Wirklichkeit 269
 Satisfaction of geriatric patients with their pain therapy. Wish and reality
- P. Steffen · M. Krell · W. Seeling
Perioperative Schmerztherapie mit Rofecoxib. Wie wirksam ist die präoperative Gabe einer 25-mg-Dosis bei muskuloskelettalen Operationen? 278
 Postoperative analgesia with rofecoxib. How effective is the preoperative application of a 25 mg dose?
- M. E. Kreissl · F. Overlach · K. Birkner · J. C. Türp
Ärztliches Erstgespräch bei Patientinnen mit chronischen Gesichtsschmerzen 286
 Initial consultation between physician and patients with chronic facial pain

Übersichten Review articles

- A. Straube · S. Förderreuther
Schlafverhalten und Kopfschmerzattacken bei primären Kopfschmerzen. Mögliche Pathomechanismen 300
 Sleeping behaviour and headache attacks in cases of primary headache. Possible pathological mechanisms
- L. Radbruch · F. Nauck
Cannabinoide in der Behandlung von Übelkeit und Erbrechen 306
 Review of cannabinoids in the treatment of nausea and vomiting

Fallberichte Case studies

- B. Rieck · J. Svoboda · T. Giesler
Linderung chronischer Schmerzzustände durch freien Gewebstransfer. Zwei Fallberichte 311
 Improvement of chronic pain syndrome by free tissue transfer. Report of two cases

Fortbildung Continuing education

- H. D. Basler · S. Hesselbarth · M. Schuler
Schmerzdiagnostik und -therapie in der Geriatrie. Teil I: Schmerzdiagnostik 317
 Pain assessment in the geriatric patient. Part I: pain diagnostics