# Der Hautarzt



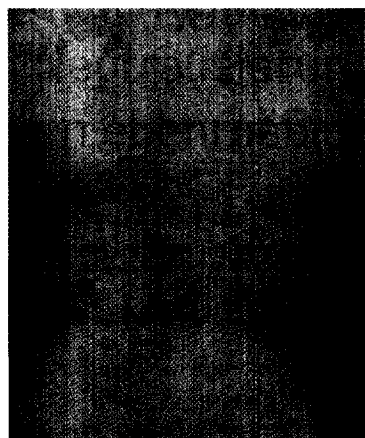

Quaddeln sind ein Kennzeichen der Urtikaria. Mehr über die Klassifikation und die Diagnose lesen Sie ab

► Seite 340

## Leitthema Main topic

### Urtikaria

Urticaria

Redaktion: B. Wedi · A. Kapp

B. Wedi · A. Kapp

#### Einführung zum Thema: Urtikaria

339

Introduction to the topic: Urticaria

K. Hartmann

#### Urtikaria. Klassifikation und Diagnose

340

Urticaria. Classification and diagnosis

M. Fleischer · J. Grabbe

#### Physikalische Urtikaria

344

Physical urticaria

M. Maurer · M. Metz · M. Magerl · F. Siebenhaar · P. Staubach

#### Autoreaktive Urtikaria und Autoimmunurtikaria

350

Autoreactive urticaria and autoimmune urticaria

D. Wiczorek · U. Raap · T. Liekenbröcker · A. Kapp · B. Wedi

#### Chronische Urtikaria im Kindesalter

357

Chronic urticaria in childhood

U. Raap · T. Liekenbröcker · D. Wiczorek · A. Kapp · B. Wedi

#### Neue Therapieoptionen der Urtikaria und ihrer Subtypen

361

New therapeutic strategies for the different subtypes of urticaria

## Originalien Original articles

T. Hofer

#### Die Perforansvenen bei der Entwicklung der epifaszialen Varikosis

367

The incompetent perforators in the development of varicose veins

## Kasuistiken Case reports

J. Dissemond · J. Knab · M. Goos

#### Bureau-Barrière-Syndrom der Hand. Ein Fallbericht über eine ungewöhnliche Lokalisation

371

Bureau-Barrière syndrome of the hand. Case report on an unusual site

N. Haas · T. Wegner

#### Naevus lipomatodes cutaneus superficialis. (Hoffmann-Zurhelle)

376

Naevus lipomatodes cutaneus superficialis. (Hoffmann-Zurhelle)

## Kurzkasuistiken Case reports

M. Megahed · A. Kuhn

#### 42. Düsseldorfer Dermatologenabend

379

Meeting of the Department of Dermatology, University of Düsseldorf



Jetzt 3-fach punkten

► Seite 399