

655 Zu diesem Heft

**Aktuelles – kurz berichtet**

- 661 Ulkusblutung: Besserer Therapieerfolg durch kombinierte endoskopische Therapie
- 661 Neue Variante der Creutzfeldt-Jakob-Krankheit: Übertragung durch Bluttransfusion?
- 662 Typ-2-Diabetes: Kein Vorteil durch niedrig dosiertes Ramipril
- 662 Morbus Crohn: Antikörper gegen Darmbakterien korrelieren mit Symptomen
- 663 Acetylsalicylsäure-induziertes Asthma: Prävalenz höher als bisher angenommen
- 663 Zervixkarzinom: Verzicht auf Screening bei Frauen ab 50?
- 664 Magnesium ohne neuroprotektive Wirkung bei Apoplex
- 664 Osteoporose-Prävention bei Patienten nach Herztransplantation

**Referiert – kommentiert**

- 665 Lungenkarzinom: Verbessert eine adjuvante Chemotherapie die Prognose?  
*Kommentar: Ein Meilenstein in der Therapie des nicht-kleinzelligen Bronchialkarzinoms!*

**Hinterfragt – nachgehakt**

- 666 Angeborene Immundefekte: Oft unerkannt und übersehen

**Serie Infektionskrankheiten**

- 667 Trichinen

**Originalien**

- 671 Langzeitverlauf von Refluxbeschwerden nach *Helicobacter pylori*-Eradikation  
*U. Peitz, S. Raps, K. Plein, A. Leodolter, J. Hotz, P. Malfertheiner*

- 676 Stellenwert der Plastischen Chirurgie im interdisziplinären Therapiekonzept diabetischer Ulzera am Fuß  
*S. Baumeister, A. Dragu, A. Jester, G. Germann, H. Menke*

**Kasuistiken**

- 681 Imitation eines Kolonkarzinoms: Diuretika-induzierte ulzerativ-stenosierende ischämische Kolitis  
*A. Kleespies, S. Jonas, P. Neuhaus*

**Original articles**

- 671 Long-term course of reflux symptoms following *Helicobacter pylori* eradication

- 676 The role of plastic and reconstructive surgery within an interdisciplinary treatment concept for diabetic ulcers of the foot

**Case reports**

- 681 Simulation of a colon carcinoma: diuretic-induced ulcerative-stricturing ischemic colitis



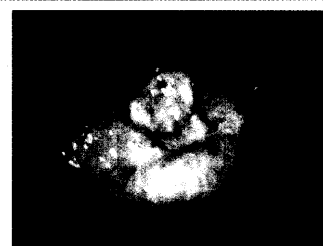

Tiefes Ulkus am Angulus des Magens.



Trichinenlarven.



Präoperativer Kolon-Kontrasteinlauf.