

Arthroskopie



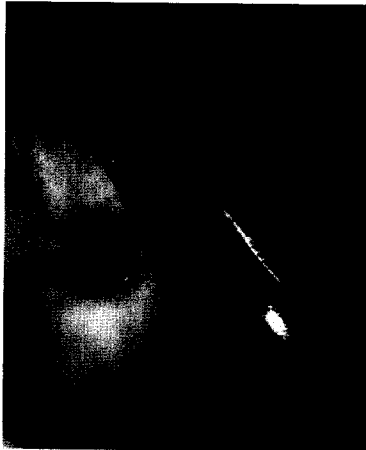

Seit-zu-Seit-Naht bei Rotatorenmanschettenriss, Fassen des Lassodrahtes ▶ Seite 27

Editorial

S. Rupp Wechsel in der Schriftleitung A new editor takes charge	9
--	---

Leitthema Main topic

Rotatorenmanschetten Rotator cuff Redaktion: S. Rupp	
R. Fischer Klinische Diagnostik bei Rotatorenmanschettendefekt Clinical diagnosis in rotator cuff tears	10
E. Wiedemann · P. Biberthaler · S. Hinterwimmer Anatomie und Einteilung der Rotatorenmanschettendefekte Anatomy and classification of rotator cuff tears	17
F. Reichwein · W. Nebelung Grundlagen und Technik der arthroskopischen Rekonstruktion der Rotatorenmanschette Arthroscopic management of rotator cuff lesions	27
C. Obersteiner · F. Hoffmann Arthroskopische Rotatorenmanschettenrekonstruktion Arthroscopic reconstruction of rotator cuff tears	34
R. Seil · M. Dienst · S. Rupp Arthroskopisches subakromiales Debridement bei nichtrekonstruierbaren Rotatorenmanschettendefekten Arthroscopic subacromial debridement for massive, irreparable tears of the rotator cuff	39

Verschiedenes Miscellaneous

Mitteilungen der AGA · News from the AGA	51
Fachnachrichten · News	16, 26, 38
Buchbesprechung · Book review	50
Termine · Forthcoming meetings	65

Liebe Leserinnen, liebe Leser,

möchten Sie Ihre Zeitschrift
ARTHROSKOPIE aktiv mitgestalten
und einen Beitrag einreichen?
Dann schicken Sie Ihr Manuskript
an die folgende Adresse:

Prof. Dr. med. Stefan Rupp
Chefarzt Orthopädie-Traumatologie II
Klinikum Karlsbad-Langensteinbach
Guttmanstraße 1
76307 Karlsbad

Informationen zur Manuskriptgestaltung
finden Sie im Internet unter:
Arthroskopie.springer.de

Titelbild: Debridement der artikularseitigen Teilläsion einer Supraspinatussehne. Der Shaver wird zwischen langer Bizepssehne und Unterfläche der Supraspinatussehne hindurch geschoben (s. Beitrag von E. Wiedemann et al., Seite 17).
Gestaltung: deblik Berlin