

Kinderheilkunde



Pyoderma gangraenosum bei Colitis Crohn
► Seite 122



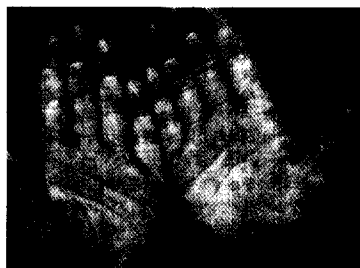

Handschuh-Socken-Syndrom bei durch Parvovirus B19 induzierter Vaskulitis
► Seite 203

Leitthema Main topic

Chronisch-entzündliche Darmerkrankungen

Chronic inflammatory intestinal disorders

Redaktion: M. J. Lentze

M. J. Lentze

Editorial

Editorial

121

K.-M. Keller · D. Weitzel · U. Lörcher

Diagnostik der chronisch-entzündlichen Darmerkrankungen

Diagnosis of chronic inflammatory bowel diseases in children

122

S. Buderus

Chronisch-entzündliche Darmerkrankungen.

Medikamentöse Therapie im Kindes- und Jugendalter

Chronic inflammatory disease of the bowel.

Pharmacological treatment in childhood and adolescence

133

S. Koletzko · T. Siegert

Ernährungstherapie der chronisch-entzündlichen Darmerkrankungen

Nutritional therapy in inflammatory bowel disease

145

G. Heuschen · U. A. Heuschen

Chirurgische Therapie der Colitis ulcerosa im Kindesalter.

Ileoanaler Pouch: Indikationen, Technik und Ergebnisse

Surgical therapy of ulcerative colitis in childhood. Ileoanal pouch: indications, technique, and results

153

Weiterbildungskatalog

Training program quiz

162, 168

Originalien Original articles (Case reports, Clinic and research)

A. Galler · U. Rothe · T. Stange · H. Kunath · A. Näke · C. Vogel · U. Nietschmann

W. Kiess · Sächsisches Kinderdiabetesregister

Häufigkeit und klinische Charakteristika des Diabetes mellitus Typ 1 im Kindesalter in Sachsen. 4-Jahres-Daten aus dem Sächsischen Kinderdiabetesregister

Incidence and clinical characteristics of childhood type 1 diabetes mellitus in Saxony. Data from the childhood diabetes register in Saxony

163

U. Ruhl · I. Hach · U. Knölker

Vorübergehende und chronische Ohrgeräusche bei kinderpsychiatrischen Patienten

Temporary and chronic ear sounds in child psychiatric inpatients

169

S. Funke · É. Morava · A. Horváth · K. Adamovich · Gy. Kosztolányi

Wiederholtes Vorkommen der Lateralitätssequenz innerhalb einer Familie mit abweichender Expressivität

Two brothers with different phenotypic expression of the laterality sequence

173

P. Fehlow

Bedeutung der Erkennung von kongenitaler kontrakturer Arachnodaktylie (Beals-Hecht-Syndrom). Kasuistik

Importance of detecting congenital contractural arachnodactyly (Beals-Hecht syndrome). Case history

178