

343 Zu diesem Heft

Aktuelles – kurz berichtet

- 349 ASS ist auch bei Polycythaemia vera sinnvoll
- 349 Gastroskopie ohne oder mit Sedierung?
- 350 Schlafapnoe: Kontrolle der Fahrtüchtigkeit?
- 350 Erhöhtes Frakturrisiko bei chronisch entzündlichen Darmerkrankungen
- 351 HIV-Infektion: Was ist die beste initiale und was die effektivste Folgetherapie?
- 352 Niedrigere Restenoserate durch Paclitaxel-beschichtete Koronar-Stents
- 352 Benigne Prostatahyperplasie: Kombinationstherapie bringt Vorteile

Referiert – kommentiert

- 355 Kann Vasopressin Suprarenin in der Notfallmedizin ergänzen?
Kommentar: Multizenterstudie mit anderen Ergebnissen als erwartet

Hinterfragt – nachgehakt

- 356 Genchips – bald Routine in der Erreger-Diagnostik?

Editorial

- 359 Fortschritte in der Onkologie – Pathogenese und Individuelle Therapie
H.E. Blum

Kasuistiken

- 360 Akute obere gastrointestinale Blutung als Erstmanifestation eines gastrointestinalen Stromatumors
O. Zwermann, D. Föll, M. Reincke, M. Geissler

Editorial

- 359 Advances in oncology – pathogenesis and individualized therapy

Case reports

- 360 Acute upper abdominal gastrointestinal bleeding as initial manifestation of a gastrointestinal tumor

- 364 Monströses, maligne entartetes Neurofibrom am Unterschenkel bei Morbus Recklinghausen
W.J. Oettler, D.D. Dittert, H.-J. Kruse, S.M. Schellong

Aktuelle Diagnostik & Therapie

- 368 Diagnostik und Therapie des hepatozellulären Karzinoms
H.C. Spangenberg, I. Zuber-Jerger, L. Mohr, R. Thimme, H.E. Blum

Current diagnosis and treatment

- 368 Diagnosis and treatment of a hepatocellular carcinoma



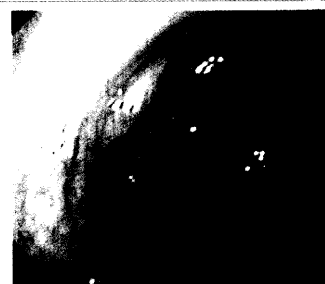

Gastroskopie: Antrum. Blick auf den Pylorus.



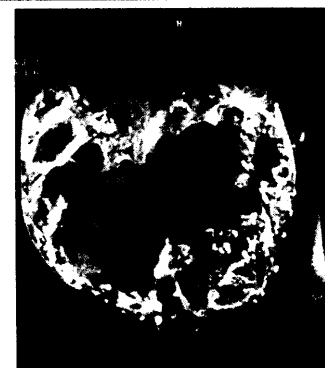

MRT des Unterschenkels – polylobulierter Tumor.