

**289 Zu diesem Heft**

**Aktuelles – kurz berichtet**

- 293 Insulinresistenz: Assoziation mit Hepatitis-C-Virus-Infektion und Leberfibrose
- 293 Kolorektale Karzinome: Screening kann Kosten sparen
- 294 Spiral-CT-Angiographie: Zuverlässig bei Läsionen der Carotiden und Vertebralarterien?
- 294 Erhöhtes Karzinomrisiko bei Patienten mit hereditärer Hämochromatose?
- 295 Koronarer Venenbypass: Mittlere Dosis Aspirin effektiver als niedrige
- 295 Valacyclovir verringert das Übertragungsrisiko von genitalem Herpes

**Referiert – kommentiert**

- 296 Diabetische Nephropathie: Blutdrucksenkung auch bei normotensiven Werten?  
*Kommentar: Fachgesellschaften: Diabetiker mit Nephropathie systolischer Blutdruck 125 mmHg*

**Hinterfragt – nachgehakt**

- 297 Evidenzbasierte Therapie bei krankhaften äußeren Narben

**Serie Infektionskrankheiten**

- 298 Geflügelgrippe und Influenza: weltweite Aktivität

**Originalien**

- 299 Einflussfaktoren auf die stationäre Liegezeit nach Schlaganfall in Deutschland  
*P. U. Heuschmann, P. L. Kolominsky-Rabas, B. Misselwitz, P. Hermanek, C. Leffmann, G. M. von Reutern, L. Lachenmayer, H. J. Bückner-Nott, K. Berger für die Arbeitsgemeinschaft Deutscher Schlaganfall Register (ADSR)*

- 305 Nierenfunktion bei hypertensiven Patienten mit obstruktiver Schlafapnoe  
*N. J. Büchner, B. F. Henning, K. F. Hägele, I. A. Quack, L. C. Rump*

**Kasuistiken**

- 310 Hypophysäres ACTH-Zellkarzinom nach mehreren chirurgischen Eingriffen und Strahlentherapie  
*I. Heukamp, M. Ventz, H. Lochs*

**Kurze Mitteilungen**

- 313 Mehrfache missbräuchliche intravenöse Injektion von Fentanyl aus einem transdermalen System  
*U. Jost, E. Wolter, H. Böhler*

**Original articles**

- 299 Factors influencing duration of hospitalization after stroke in Germany

- 305 Renal function in hypertensive patients with obstructive sleep apnea

**Case reports**

- 310 Hypophysial ACTH-cell carcinoma after several surgical interventions and radiotherapy

**Short reports**

- 313 Repeated improper intravenous injection of fentanyl from a transdermal system



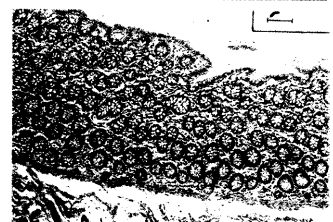

Normale Kolonschleimhaut.