

Kinderheilkunde



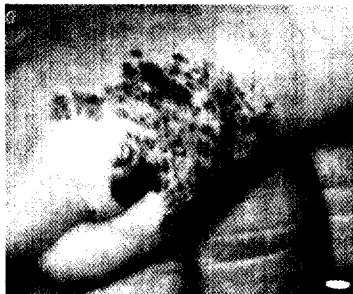

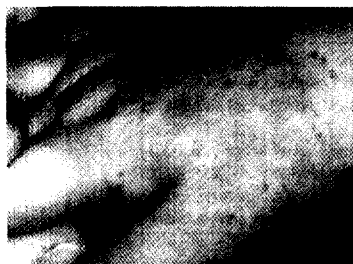

Wachsendes Hämangiom an der Hand vor (oben) und nach Behandlung mit -32°C Peltier-Element (unten)

► Seite 16

Hämangiome Hemangiomas

Editorial Editorial	5
M. Poetke · P. Urban · C. Philipp · H.-P. Berlien Laserbehandlung bei Hämangiomen. Technische Grundlagen und Möglichkeiten	7
Laser treatment for hemangiomas. Technical principles and possibilities	
H. Bause Kryotherapie lokalisierter klassischer Hämangiome. Neues Verfahren mit Peltier-Elementen (-32°C) – Erfahrungsbericht	16
Cryotherapy for localized classic hemangioma. New method using Peltier elements (-32°C) – report on our experience	
R. Grantzow Chirurgische Therapie von Hämangiomen	23
Surgical treatment of hemangiomas	
A. Schweiger-Kabesch · M. Deml · K. Kurnik · B. Kammer · H. Schmidt Hämangiome. Glukokortikoid- und Interferontherapie	29
Hemangiomas. Corticosteroid and interferon therapy	
R. Grantzow Differenzialtherapie von Hämangiomen	38
Differential therapy of hemangiomas	
Weiterbildungskatalog	42, 53
Training program quiz	

Originalien Original articles (Case reports, Clinic and research)

M. Barker · M. Gappa · H. Hebestreit Belastungsuntersuchung bei Kindern und Jugendlichen mit chronischen Atemwegserkrankungen	44
Exercise testing in children and adolescents with chronic respiratory diseases	
A. Berger · W. Diener · R. Korinthenberg · I. Krägeloh-Mann · U. Stephani · B. Neubauer H. Todt · M. Schächtele · D. Rating Benigne Partialepilepsie des Kleinkindesalters (Watanabe). Definitionskriterien und genetische Aspekte	54
Watanabe's epilepsy. Criteria for definition and genetic aspects	
N. A. Haas · M. Holder · W. Knirsch · M. A. G. Lewin · V. Ocker · H. Lochbühler · F. Uhlemann Nierenarterienstenose im Kindesalter. Darstellung eines Fallbeispiels mit interventioneller Therapie und Übersicht über die Literatur	62
Renal artery stenosis in childhood. Case report with interventional therapy and review of the literature	
C. Willaschek · J.-O. Steiß · H. Wassill · G. Neuhäuser Intraorbitaler lateraler Abszess als Komplikation einer Lidphlegmone	72
Intraorbital lateral abscess as a complication of palpebral phlegmon	