

Editorial Editorial

- H. Lehnert · P.C. Scriba
Vermeidbare Fehler bei endokrinen und metabolischen Krisen 1219
 Avoidable errors in endocrine and metabolic crises

Schwerpunkt Main topic

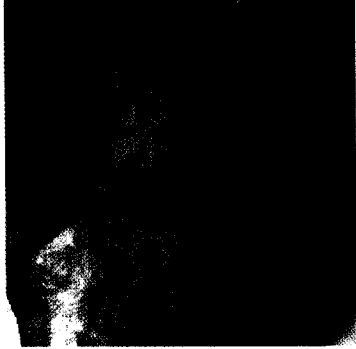
- K. Reschke · H. Lehnert
Die thyreotoxische Krise 1221
 Thyrotoxic storm
- J. Pfeilschifter
Die hyperkalzämische Krise 1231
 Severe hypercalcemia
- R. Gärtner
Tetanie 1237
 Tetany
- S. Hahner · W. Arlt · B. Allolio
Die Nebennierenkrise. Diagnostisches und therapeutisches Management der akuten Nebennierenrindeninsuffizienz 1243
 Adrenal crisis. Diagnostic and treatment management of acute adrenal insufficiency
- B. L. Herrmann · K. Mann
Das hypophysäre Koma 1253
 Pituitary coma
- J. Hensen
Coma diabeticum. Management der diabetischen Ketoazidose und des nicht ketoazidotischen hyperosmolaren Kommas 1260
 Diabetic coma. Management of diabetic ketoacidosis and non-ketoacidotic hyperosmolar coma
- R. Lobmann · H. Lehnert
Hypoglykämie. Klassifikation, Therapie und vermeidbare Fehler 1275
 Hypoglycemia. Classification, treatment and pitfalls

Weiterbildung · Zertifizierte Fortbildung Continuing education

- J. Radermacher
Sonographie der Nieren und Nierengefäße. Teil 1: Normalbefunde, angeborene Erkrankungen, renoparenchymatöse Erkrankungen 1283
 Ultrasonography of the kidney and the renal vessels. Part 1: Normal findings, inherited and renoparenchymatous diseases
- Fragen zur Zertifizierung** 1298
 Questionnaire

Kasuistiken Case reports

- A. Kerber · C. Sarrazin · C. Allers · B. Markus · K. Engels · W. Caspary · S. Zeuzem
44-jährige Patientin mit fulminantem Leberversagen 1301
 44-year old patient with fulminant hepatic failure
- R. Gerke · U. Fahrenkrog · H. Löllgen
Synkope bei einem jungen Mann türkischer Herkunft 1308
 Syncope in a young patient of Turkish origin



Bei der primären NNR-Insuffizienz induziert das melanozytenstimulierende Hormon (MSH) die Hyperpigmentation der Mundschleimhaut. Weitere Informationen über die NNR-Insuffizienz finden Sie auf ► Seite 1253-1259