

**Kinderheilkunde**

**Kinder-„Euthanasie“ Child "euthanasia"**

<b>Editorial</b> Editorial	<b>1010</b>
<b>U. Benzenhöfer</b> <b>Genese und Struktur der „NS-Kinder- und Jugendlicheneuthanasie“</b> Planning and realization of child and adolescent „euthanasia“ during the period of National Socialism	<b>1012</b>
<b>T. Beddies</b> <b>Der Kinderarzt und „Euthanasie“-Gutachter Ernst Wentzler</b> Ernst Wentzler: pediatrician and expert on „euthanasia“	<b>1020</b>
<b>L. Pelz</b> <b>Kinderärzte im Netz der „NS-Kindereuthanasie“ am Beispiel der „Kinderfachabteilung“ Görden</b> Pediatricians enmeshed in Nazi „child euthanasia“. Illustrated by the children's special department („Kinderfachabteilung“) in Görden	<b>1027</b>
<b>T. Oelschläger</b> <b>Zur Praxis der NS-Kinder-„Euthanasie“ am Beispiel Österreichs</b> Nazi practice of „euthanasia“ for children illustrated by the example of Austria	<b>1033</b>



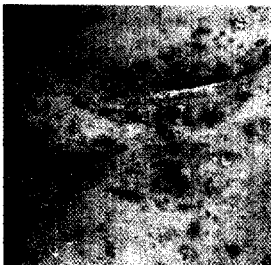

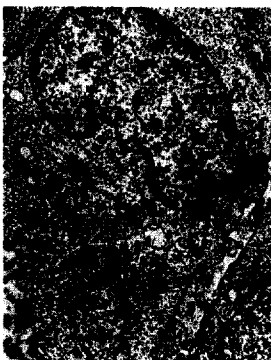

Langerhans-Zell-Histiozytose: Effloreszenzen (Abb. oben), Elektronenmikroskopie (Haut-biospat): Nachweis von Birbeck-Granula in atypischen histiozytären Zellen (Abb. unten)  
► Seite 1043

**Originalien** Original articles (Case reports, Clinic and research)

<b>R. Haase · R. Schobess · H. J. Holzhausen · U. Lieser · S. Burdach · G. Horneff</b> <b>Langerhans-Zell-Histiozytose bei einem Säugling unter dem Bild einer Varizelleninfektion</b> Langerhans-cell-histiocytosis in a 6-week-old boy mimicking varicella zoster infection	<b>1043</b>
<b>H. J. Feickert · F. Donnerstag · P. F. Hoyer</b> <b>Einfluss von Therapiemodalitäten auf das Überleben von Kindern mit schwerem Schädel-Hirn-Trauma</b> Influence of modality of therapy on surviving of children with severe head injury	<b>1049</b>
<b>H. L. Müller · P. Kaatsch · M. Warmuth-Metz · M. Flentje · N. Sörensen</b> <b>Kraniopharyngeom im Kindes- und Jugendalter. Diagnostische und therapeutische Strategien</b> Childhood craniopharyngioma. Current concepts in diagnostics and therapy	<b>1056</b>
<b>J. Rakob · I. Touitou · T. Kallinich · R. Rossi · R. Keitzer</b> <b>Familiäres Mittelmeerfieber. Klinik und molekulargenetische Befunde bei 40 Kindern in Berlin</b> Familial Mediterranean Fever. Clinical picture and molecular genetic findings in 40 children in Berlin	<b>1064</b>

**Bild des Monats** Image of the month

<b>J. Gierich · D. Weitzel · J. Seeger · W. Wagner · H. Haecker</b> <b>Intrakranielle Zyste in Höhe des Os frontale</b> Intracranial cyst at the level of the os frontale	<b>1072</b>
---	-------------