

2103 Zu diesem Heft

**Aktuelles – kurz berichtet**

- 2109 Hyperparathyreoidismus: Operativ besser als konservativ behandelt
- 2109 Acetylsalicylsäure reduziert das Rezidivrisiko für kolorektale Adenome
- 2110 Therapiebegrenzung in der letzten Lebensphase auf Intensivstationen
- 2110 Therapie der Cholezystolithiasis: Ballondilatation oder Sphinkterotomie?
- 2111 HIV: Prognostische Bedeutung des initialen Effektes potenter antiretroviraler Schemata
- 2111 Rezidive von Thrombembolien nicht durch Laborwerte prognostizierbar

**Referiert – kommentiert**

- 2112 Prävention der Kontrastmittel-Nephropathie: Gute Erfolge mit Acetylcystein  
*Kommentar: Acetylcystein zur Prävention einer Kontrastmittel-Nephropathie*

**Hinterfragt – nachgehakt**

- 2113 Hautläsionen ohne Messer entfernen: Lasertherapie in der Dermatologie

**Serie | Infektionskrankheiten**

- 2114 Frischkäse auf spanischem Wochenmarkt: Brucellose-Ausbruch

**Editorial**

- 2117 Evidenz und Fortschritte in der Kardiologie  
*H.A. Katus, J. Kreuzer, W. Schoels*

- 2118 Über dentogene Herde und naive Sanierungsmaßnahmen  
*E. Erdmann*

**Originalien**

- 2121 Zu viele Herzkatheteruntersuchungen in Deutschland?  
*M. Gottwik, U. Zeymer, S. Schneider, J. Senges*

- 2127 Mediquiz

**Editorial**

- 2117 Evidence and advances in cardiology

- 2118 About dental foci and non-evidence based preoperative extraction of teeth

**Original articles**

- 2121 Too many invasive cardiovascular procedures in Germany?



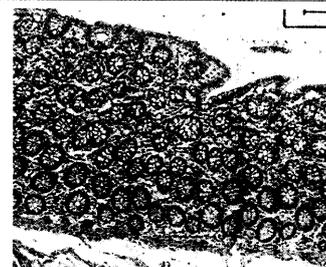

Normale Kolonschleimhaut.

teile:  
or COR  
komp.  
ronch.  
t bei:  
ock I;  
ng/dl);  
l. ver-  
nicht  
kardie;  
Allerg  
stadt.

CK