



Gestaltung: deblik Berlin

Inhalt

Band 54 · Heft 10 · Oktober 2003

Kurzkasuistiken Case reports

M. Megahed · A. Kuhn
41. Düsseldorfer Dermatologenabend 975
 Meeting of the Department of Dermatology, University of Düsseldorf

Wie lautet Ihre Diagnose? What is your diagnosis?

J. Dissemond · T. Franckson · G. Fitz · U. Hillen · M. Goos
Hyperpigmentierung des Gesichts 994
 Hyperpigmentation of the face

Weiterbildung · Zertifizierte Fortbildung Continuing education

I. Hackert · R. Aschoff · G. Sebastian
Keloide und ihre Therapie 1003
 The treatment of keloids
Fragen zur Zertifizierung 1016
 Questionnaire

Verschiedenes Miscellaneous

Buchbesprechung · Book review 998
Fachnachrichten · News 973, 1002
Für Autoren · For authors 936, 951
Gehört – Gelesen – Nachgefragt · Seen and heard 1019
Mitteilungen der DSTDG · News from the DSTDG 1018
Tagungsbericht · Reports 999
Termine · Forthcoming meetings 1025
Vorschau · Preview 1028

Werden Sie Autor!

Sicher kennen Sie unsere Rubrik „Wie lautet Ihre Diagnose?“, in der Ihnen in Form eines Quiz eindrucksvolle Fallsbeispiele aus der Dermatologie vorgestellt werden und Ihnen aktuelles Wissen zu Diagnose und Therapie dieser Erkrankung vermittelt wird. Haben auch Sie eine interessante Falldarstellung, die Sie in „Der Hautarzt“ veröffentlichen möchten? Senden Sie Ihr Manuskript bitte an:

Prof. Dr.
 Karin Scharffetter-Kochanek
 Universitätsklinik und Poliklinik
 für Dermatologie,
 Abteilung Dermatologie und
 Allergologie,
 Malenweg 12
 89081 Ulm
 Tel: +49-(0)731-500 21801
 Fax: +49-(0)731- 500 21870



Abb. 2: A. Unklare rötliche Plaques mit Krusten am Hals (Foto: unklar)



Abb. 3: A. Scharf begrenzte erythematöse Plaques in der linken Ellbogengegend



Abb. 4: A. Septierte Hyphae mit zum Teil fehlenden Auftriebswegen (760-Fachung: 400x)



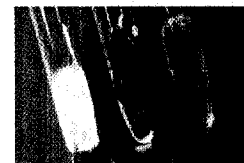

Abb. 5: A. Flächig verteilte, gut bei der Darstellung des schwarzen Kohlenstaub (Schwarze-Plüschtest) positiv färbende 10-Tagee-Infestation bei 20°C

Ihre Diagnose?