

Editorial Editorial

M. Jöhr Kinderanästhesie. Inhalativ oder intravenös? Anesthesia for children: inhalant or intravenous?	761
---	------------

Leitthema Main Topic

J. M. Strauß · J. Giest Total intravenöse Anästhesie. Auf dem Weg zum Standardverfahren bei Kindern Total intravenous anaesthesia. On the way to a standard procedure for children	763
--	------------

Originalien Originals

J. Reutershan · T. Kapp · K. Unertl · R. Fretschner Nichtinvasive Bestimmung des Herzzeitvolumens bei beatmeten Patienten. Klinische Evaluation einer vereinfachten Rückatmungsmethode Clinical evaluation of a noninvasive method to measure cardiac output	778
---	------------

S. Schulzeck · M. Gleim · S. Palm Anästhesie zur Sectio caesarea bei Adipositas. Befunde einer vierjährigen Beobachtung Anaesthesia for caesarean section in obese women. Results from a 4-year observational period	787
--	------------

Kasuistiken Case reports

W. Böhmendorfer · Ph. Schwarzinger · S. Binder · P. Sporn Vorübergehende Beseitigung des Tremors bei M. Parkinson durch Remifentanyl während einer Kataraktoperation in Lokalanästhesie Temporary suppression of tremor by Remifentanyl in a patient with Parkinson's disease during cataract-operation under local anaesthesia	795
--	------------

K. M. Kuczkowski Postpunktionskopfschmerz nach Epiduralanästhesie, intrakranielle Luftansammlung und Geburtshilfepanästhesie Post-dural puncture headache, intracranial air and obstetric anaesthesia	798
--	------------

S. G. Sakka · E. Hüttemann Ischämischer Hirninfarkt und rupturiertes infrarenales Bauchaaortenaneurysma Stroke and ruptured infrarenal aortic aneurysm	801
---	------------

Intensivmedizin Intensive care medicine

C. Lang · H. Behnke · J. Bittersohl · L. Eberhart · E. Walthers · F. Sommer · H. Wulf · G. Geldner Intensivmedizinische Besonderheiten beim toxischen Schocksyndrom („toxic-shock-syndrom“, TSS). Übersichtspublikation und Fallbericht zu einem TSST-1-assoziierten Toxic-Shock-Syndrome mit ARDS und Multiorganversagen nach staphylogenem Panaritium Special features of intensive care by toxic-shock-syndrom. Review and case report of a TSST-1-associated toxic-shock-syndrome with adult respiratory distress syndrome and multiple organe failure from a staphylococcal panaritium	805
--	------------

Anonymus Protokoll einer Beatmung. Was ein Arzt als Intensivpatient erlebte Protocol of an artificial respiration: what a medical practitioner experienced on the intensive station	814
--	------------



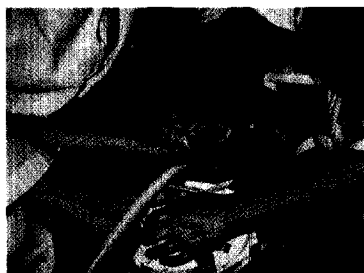

Die Maskeneinleitung kann unangenehm und bedrohlich wirken und wird nicht von allen Kindern toleriert

► Seite 763



Intensivmedizinischer Arbeitsplatz zur extrakorporalen Lungenaugmentation (ECLA) und kontinuierlich veno-venösen Hämodiafiltration (CVVHDF)

► Seite 805