# Kinderheilkunde



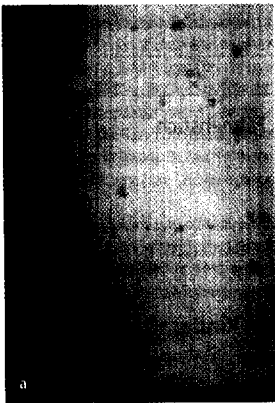

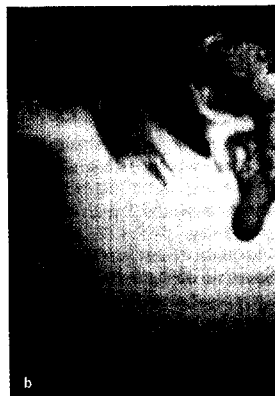

**Dermatitis herpetiformis**  
 Duhring bei einem 8-jährigen Knaben. Glutenfreie Diät führte zur Remission  
 ► Seite 706

## Zöliakie Celiac disease

<b>Editorial</b> Editorial	<b>697</b>
K.-P. Zimmer <b>Pathophysiologie der Zöliakie</b> Pathophysiology of celiac disease	<b>698</b>
K.-M. Keller <b>Klinische Symptomatik: „Zöliakie, ein Eisberg“</b> Clinical manifestation: „celiac disease, an iceberg“	<b>706</b>
S. Buderus · M. J. Lentze <b>Serologische Diagnostik der Zöliakie</b> Diagnosis of celiac disease by serologic tests	<b>715</b>
A. van Teeffelen-Heithoff <b>Diätetische Grundlagen der Zöliakiebehandlung</b> Dietetic treatment of celiac disease	<b>719</b>
<b>Weiterbildungskatalog</b> Training program quiz	<b>726, 737</b>

## Originalien Original articles (Case reports, Clinic and research)

M. Neugebauer · W. Wößmann · R. Blütters-Sawatzki · J. Kreuder · A. Reiter <b>Behandlung einer akuten monoblastären Leukämie bei einem Säugling mit einer Glutarazidurie Typ I. Ein Fallbeispiel</b> Treatment of acute monoblastic leukemia in an infant with glutaric aciduria type 1. Case report and review of the literature	<b>727</b>
K. H. Deeg · O. Mitsiuli <b>Hämatometrokolpos</b> <b>Seltene Ursache akuter Harnabflussstörungen pubertierender Mädchen</b> Hematometrocolpos A rare cause of acute obstructive urinary retention in 3 pubertal girls	<b>732</b>
G. B. Süß <b>Krankheitskonzepte und Patientenschulung bei juveniler chronischer Arthritis</b> Illness concepts of primary school children – an educational training program for children with juvenile chronic arthritis	<b>738</b>
M. Koch · L. T. Zabel · A. Bosk · G. E. Dannecker · D. Niethammer <b>Meningoenzephalitis und Myokarditis durch seltene Erreger</b> <b>Mycoplasma-pneumoniae-Infektion bei einem 12-jährigen Jungen</b> Meningoencephalitis and myocarditis due to mycoplasma pneumoniae in a 12-year-old boy	<b>745</b>

## Übersicht Review article

O. S. Ipsiroglu · M. Urschitz · A. Pollak <b>Änderungen in der SIDS-Beratung und -Prävention im Anschluss an den 4. österreichischen SIDS-Konsens von 1998</b> Alterations in advice and prevention of SIDS established at the 4th Austrian SIDS Consensus Meeting in 1998	<b>749</b>
--	------------