

**1573 Zu diesem Heft**

**Aktuelles – kurz berichtet**

- 1577 Komorbidität von Migräne und Depression
- 1577 Asthma bronchiale: Stufenweise Reduktion inhalativer Kortikoide
- 1578 LWS-Beschwerden: Diagnostik mit MRT oder Röntgen?
- 1578 Neoadjuvante Chemotherapie bei invasivem Blasenkarzinom
- 1579 Ist eine Eisensubstitution bei nicht-anämischen müden Frauen sinnvoll?
- 1579 Toleranzinduzierende Immunsuppression in der Organtransplantation

**Referiert – kommentiert**

- 1580 Welche Diät ist besser: kohlenhydrat- oder fettreduziert?  
*Kommentar:* Der Nutzen einer kohlenhydratarmen Kost ist noch nicht endgültig zu bewerten

**Hinterfragt – nachgehakt**

- 1581 Interventionelle Kardiologie per Joystick und Magnetfeld

**1582 Personalia**

**Originalien**

- 1585 Endosonographisch gesteuerte transluminale Feinnadelpunktion: Untersuchung zur diagnostischen Qualität  
*S. Meyer, F. Bittinger, A. Keth, M.A. von Mach, P.H. Kann*

**Kasuistiken**

- 1592 Nicht-heilendes Magen-Ulkus  
*Ch. Gubler, T. Ehmann, Ch. Meyenberger*

**Kurze Mitteilungen**

- 1595 Toleranzinduktion bei anaphylaktischer Reaktion auf Carboplatin  
*Th. Herzinger, J. Behr, B. Przybilla*

**Original articles**

- 1585 Endosonographically controlled transluminal fine needle aspiration biopsy: diagnostic quality by cytologic and histopathologic classification

**Case reports**

- 1592 Non-healing gastric ulcer

**short reports**

- 1595 Tolerance induction in anaphylaxis to carboplatin



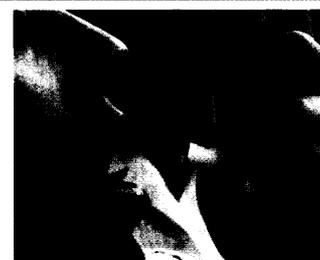

Inhalative Kortikoide bei Asthma lassen sich stufenweise reduzieren (Bild: PhotoDisc).



Histologisches Präparat der Nebenniere.