



Gestaltung: deblik Berlin

Inhalt

Band 54 · Heft 7 · Juli 2003

Weiterbildung · Zertifizierte Fortbildung Continuing education

N. Meykadeh · U. R. Hengge Topische Immunmodulation in der Dermatologie Topical immunomodulators in dermatology	641
Fragen zur Zertifizierung Questionnaire	662

Verschiedenes Miscellaneous

Buchbesprechung · Book review	673
Fachnachrichten · News	593, 637
Für Autoren · For authors	574
Gehört – Gelesen – Nachgefragt · Seen and heard	674
Mitteilungen der DSTDG · News from the DSTDG	663, 664
Termine · Forthcoming meetings	679, 681
Vorschau · Preview	684

Werden Sie Autor!

Sicher kennen Sie unsere Rubrik „Wie lautet Ihre Diagnose?“, in der Ihnen in Form eines Quiz eindrucksvolle Fallsbeispiele aus der Dermatologie vorgestellt werden und Ihnen aktuelles Wissen zu Diagnose und Therapie dieser Erkrankung vermittelt wird. Haben auch Sie eine interessante Falldarstellung, die Sie in „Der Hautarzt“ veröffentlichen möchten? Senden Sie Ihr Manuskript bitte an:

**Prof. Dr.
Karin Scharffetter-Kochanek
Universitätsklinik und Poliklinik
für Dermatologie,
Abteilung Dermatologie und
Allergologie,
Maienweg 12
89081 Ulm
Tel: +49-(0)731-500 21801
Fax: +49-(0)731- 500 21870**



Abb. 2. A. Umfester Knoten mit Keratin im Inneren (H&E, Vergr. 400x)



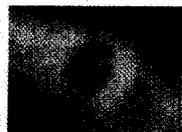

Abb. 2. A. Schief liggende keratinisierte Keratocysten in der äußeren Epidermis



Abb. 3. A. Schief liggende Keratocysten mit zentraler Keratinfüllung (H&E, Vergr. 400x)



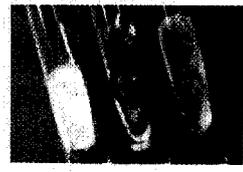

Abb. 4. A. Flächige, weißliche, quer verlaufende bis schräg verlaufende (Schwarz-Prä-Cellulose-Aggregate) nach 10 Tagen Inkubation bei 24 °C

Ihre Diagnose? ☐