

**1201 Zu diesem Heft**

**Aktuelles – kurz berichtet**

- 1207 Angiotensin-Converting-Enzym-Polymorphismus und kardiale Letalität
- 1207 Terminale Niereninsuffizienz: Oft asymptomatische gastroduodenale Läsionen
- 1208 Gestosen: lebenslanges Hypertonierisiko
- 1208 Risikofaktoren für ein hepatozelluläres Karzinom bei Leberzirrhose
- 1209 Praktische Probleme verringern die Effektivität von Hüftschützern
- 1210 Juvenile idiopathische Arthritis: Auswirkungen bis ins Erwachsenenalter
- 1210 Leukozytengereinigte Blutkonserven: Neugeborene mit geringem Geburtsgewicht profitieren

**Referiert – kommentiert**

- 1211 ASCOT – LLA: Prävention von KHK und Schlaganfall bei Hypertonie und normalem oder niedrigem Cholesterin  
*Kommentar: Schlägt ASCOT ein neues Kapitel in der Hochdrucktherapie auf?*

**Kongressberichte**

- 1212 44. Kongress der Deutschen Gesellschaft für Pneumologie, München  
Neue Methoden der Frühdiagnose des Lungenkarzinoms

**Hinterfragt – nachgehakt**

- 1213 Helium-3-Magnetresonanztomographie

**1214 Personalia**

**Editorial**

- 1215 Gedanken zum Weltkongress für Nephrologie  
*E. Ritz, K-U. Eckardt, B. Grabensee, W. Hörl, Th. Philipp*

**Originalien**

- 1216 Urämische Patienten – späte Überweisung, früher Tod  
*V. Schwenger, A. Hofmann, N. Khalifeh, T. Meyer, M. Zeier, W.H. Hörl, E. Ritz*

**Kasuistiken**

- 1221 Akutes Nierenversagen und Hochdruckkrise nach Technoparty  
*R. Dikow, C. Morath, M. Zeier, E. Ritz*

**Editorial**

- 1215 Some reflections on occasion of the World Congress Nephrology

**Original articles**

- 1216 Uremic patients: late referral – early death

**Case reports**

- 1221 Malignant hypertension and acute renal failure after a rave party



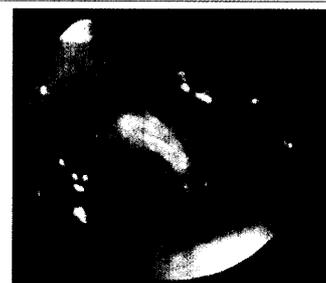

Ulcus duodeni



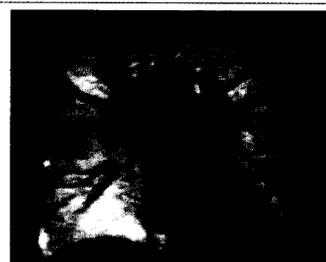

<sup>3</sup>He-MRT einer gesunden Nichtraucherin



Nierenbiopsie bei akutem Nierenversagen und maligner Hypertonie