

1083 Zu diesem Heft

**Aktuelles – kurz berichtet**

- 1089 Patientenaufklärungen: Im Notfall zu kompliziert?
- 1089 Mortalität und Morbidität bei Kindern, die nur bei einem Elternteil aufwachsen
- 1090 Leichtes bis moderates Asthma: inhalative Glukokortikoide bevorzugen
- 1090 Chronisch myeloische Leukämie: Mit Imatinib Knochenmarktransplantation überflüssig?
- 1091 Bivalirudin statt Heparin zur Thromboseprävention nach PTCA?
- 1092 AZACS-Studie: Azithromycin beim Koronarsyndrom
- 1092 Mortalität nahrungsbedingter bakteriell-gastrointestinaler Infektionen

**Referiert – kommentiert**

- 1093 Kann Erythropoietin den Transfusionsbedarf senken?  
*Kommentar: Ersatz für Blutkonserven?*

**Kongressberichte**

- 1094 *DGIM-Kongress: Hotline-Session*  
SARS – „Severe acute respiratory syndrome“

**Hinterfragt – nachgehakt**

- 1096 Sarkopenie – Ist Gebrechlichkeit im Alter vermeidbar?

1098 Personalia

**Editorial**

- 1101 SARS – Episode oder Katastrophe?  
*W. Stille*

**Originalien**

- 1103 Klinischer und angiographischer Ein-Jahres-Verlauf nach vaskulärer Beta-Brachytherapie von Instent-Restenosen mit sehr hohem Rezidivrisiko  
*T. M. Schiele, B. Pöllinger, R. Kantlehner, E. Dühmke, K. Theisen, V. Klaus*

**Kasuistiken**

- 1109 Klinik und Behandlung des schweren akuten respiratorischen Syndroms  
*V. Rickerts, T. Wolf, C. Rottmann, W. Preiser, C. Drosten, V. Jakobi, H.N. Leong, H.R. Brodt*

**Editorial**

- 1101 SARS – episode or catastrophe?

**Original articles**

- 1103 Clinical and angiographic one-year follow-up of vascular beta-brachytherapy in coronary lesions at high risk for restenosis

**Case reports**

- 1109 Clinical presentation and management of the severe acute respiratory syndrome (SARS)



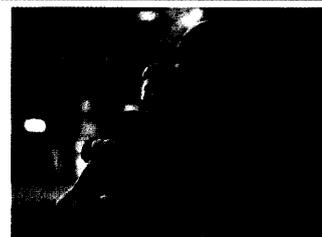

Kinder von Alleinerziehenden sind häufiger krank. (Bild: Photodisc).



Elektronenmikroskopische Aufnahme des SARS-Coronavirus



Röntgen-Thorax (Tag 7): schnelle Progression der Infiltrate