

**Kasuistiken**

- 1048 **Candida-albicans-Endokarditis**  
Eine seltene Krankheit mit schweren  
Komplikationen  
*C. Zellweger, S. Zimmerli*
- 1051 **HIV-Infektion, HAART**  
(hoch aktive antiretrovirale Therapie),  
und Hyperlipidämie  
*H. H. Hirsch, M. Battegay*

1057 **Mediquiz**

**Aktuelle Diagnostik & Therapie**

- 1059 **Diagnostik und Therapie von**  
Bissverletzungen durch Hunde,  
Katzen und Menschen  
*M. Vogt*

**Übersichten**

- 1064 **Herausforderungen bei der**  
HIV-Langzeitbetreuung  
*H. Furrer, M. Battegay,  
R. Spirig, M. Flepp*  
*Swiss HIV Cohort Study Group*

**Pro & Contra**

- 1070 **Neue Chinolone für die Behandlung**  
der ambulant erworbenen Pneumonie –  
Pro  
*S. Zimmerli*
- 1071 **Neue Chinolone für die Behandlung**  
der ambulant erworbenen Pneumonie –  
Contra  
*M. Egger*

**Fragen aus der Praxis**

- 1072 **Wie kann ein Faktor-X-Mangel bei Nephropathie** erklärt werden?  
*D.M. Alscher*

1073 **Forum der Industrie**

1077 **Lehrgänge, Tagungen, Kongresse**

1078 **Vorschau**

1079 **Impressum**

**Case reports**

- 1048 **Candida albicans endocarditis,**  
a rare disease with serious  
complications
- 1051 **HIV-infection, HAART and**  
hyperlipidaemia



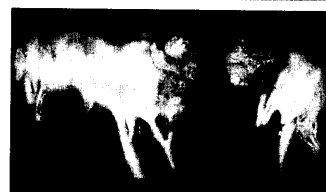

Mitralklappe mit großer  
Klappenvegetation

**Current diagnosis and treatment**

- 1059 **Diagnosis and treatment**  
of bites by cats, dogs and humans



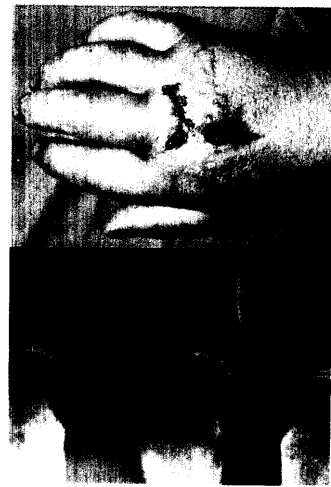

„Fist in mouth“ Verletzung über dem  
Grundgelenk des Mittelfingers

**Review articles**

- 1064 **Challenges in the care of**  
HIV-infected persons

**Pro & contra**

- 1070 **New quinolones for the treatment**  
of community-acquired pneumonia –  
pro
- 1071 **New quinolones for the treatment**  
of community-acquired pneumonia –  
contra