

61 Für Sie notiert

- 61 Jugendliche in Finnland: Anstieg bei Nacken-, Schulter- und Rückenschmerzen
- 62 Rheumatoide Arthritis: Bei Therapie mit Cyclosporin auf Blutdruck und Kreatinin achten
- 64 Rheumatoide Arthritis: Kombi-Therapie aus MTX und Cyclosporin effektiver als Sulfasalazin-Monotherapie
- 66 Rheumatologie visuell: Call for Pictures
- 68 Rückenübungen schützen vor Wirbelkörperfrakturen
- 70 Chronischer Knieschmerz: Krankengymnastik in Eigeninitiative lindert Beschwerden
- 70 Lupus erythematoses: Charakteristischer Gendefekt entdeckt
- 71 Rheumatoide Arthritis: Nutzen von Patientenschulungsprogrammen fraglich
- 71 Systemischer Lupus erythematoses: Kortisonbedarf durch orales Prasteron senken
- 72 Rheumatoide Arthritis: Vitamin D und Kalzium schützen nicht vor Knochenverlust



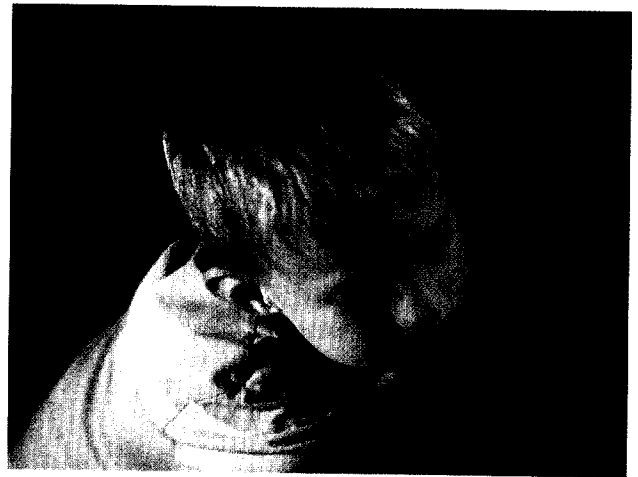

Zu viel Zeit vor dem Computer erhöht das Risiko für Skelett- und Muskelbeschwerden: Seite 61.

Originalarbeit

- 73 Angiologische Diagnostik in der Rheumatologie
D. Lautermann, C. Specker, J. Braun
- 81 Operative Therapie der Halswirbelsäuleninstabilität bei Rheumatoider Arthritis
F. Kerschbaumer, M. Rittmeister, F. Kandziora
- 90 Dorsale und transorale Injektionstechniken bei atlantoaxialer Arthritis
P. Niehaus, H. W. Staudte
- 96 Rheumatische Erkrankungen und Schwangerschaft
E. Gromnica-Ihle
- 102 Neonataler Lupus erythematoses und kompletter kongenitaler Herzblock
E. Feist, R. Chaoui, B. Göldner, F. Hiepe, T. Dörner

Originals

- 73 Angiological Diagnostics in Rheumatology
D. Lautermann, C. Specker, J. Braun
- 81 Surgical Treatment of Rheumatoid Cervical Spine Instability
F. Kerschbaumer, M. Rittmeister, F. Kandziora
- 90 Dorsal and Transoral Injection Therapy of C1/C2 Arthritis
P. Niehaus, H. W. Staudte
- 96 Rheumatic Diseases and Pregnancy
E. Gromnica-Ihle
- 102 Neonatal Lupus Erythematosus and Complete Congenital Heart Block
E. Feist, R. Chaoui, B. Göldner, F. Hiepe, T. Dörner