

66 Aktuell

- 66 Differenzialdiagnose melanozytärer Läsionen erleichtert – Hochauflösendes Laser-Doppler-Perfusions-Imaging
- 67 Wie sollten Dermatologen heute aussehen? – Patientenmeinung untersucht
- 68 Irritativer Patch-Test mit Natriumlaurylsulfat – Zusammenhang zwischen Konzentration und Expositionszeit
- 69 Atopiker-Beratung durch Fachschwester anstelle von Haus- und Kinderarzt? – Steigt die Lebensqualität der betroffenen Kinder?



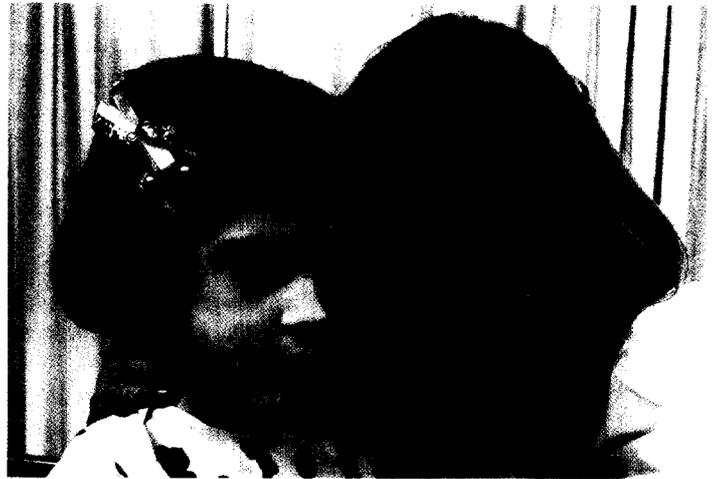

Eine einmalige Atopiker-Beratung durch eine dermatologische Fachschwester bringt keine nachweisbare Besserung.

65 Editorial

- 65 Dermatohistologie
R. Stadler

71 Originalarbeiten

- 71 Prednicarbat in einer Vaselinegrundlage in der Behandlung von Stauungsdermatitiden
P. Sander, U. Memmel, P. Altmeyer, M. Stücker
- 77 Großflächige Behandlung juckender, seborrhöischer Dermatosen mit einer Polidocanol-Urea-Kombination
M. Puschmann, A. Melzer, J. Welzel
- 82 Wirksamkeit und Verträglichkeit eines Kombinationsantibiotikums (Flanamox® 500) bei Hautinfektionen
R. Stadler, M. Westenberger-Treumann

65 Editorial

- 65 Dermatohistology
R. Stadler

71 Originals

- 71 Prednicarbat in a Vaseline Base in the Treatment of Stasis Dermatitis
P. Sander, U. Memmel, P. Altmeyer, M. Stücker
- 77 Extensive Treatment of Itching, Dry Dermatoses with a Polidocanol-Urea-Combination
M. Puschmann, A. Melzer, J. Welzel
- 82 Efficacy and Tolerability of a Combination Antibiotic (Flanamox® 500) in Skin Infections
R. Stadler, M. Westenberger-Treumann