

# Der Hautarzt



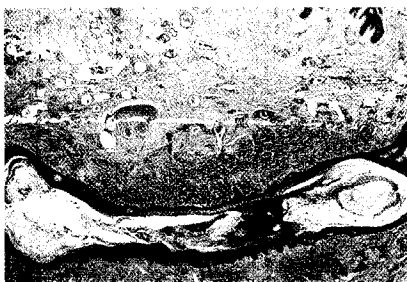

Die Acne inversa ist ein chronisch-rezidivierende eitrige Entzündung der Haut, die sich v.a. in den intertriginösen Arealen manifestiert. Im Spätstadium imponieren Knoten, Abszesse und ausgedehnte abszedierende Fistelgänge mit Narbenbildung. Auf den Seiten 173 ff. können Sie sich zum Thema Acne inversa fortbilden.

## Leitthema Main topic

Redaktion: A. Kapp · Th. Werfel

T. Schäfer · K. Breuer

### Epidemiologie von Nahrungsmittelallergien

Epidemiology of Food Allergies

112

K. Breuer · A. Kapp · T. Werfel

### Die Bedeutung der Nahrungsmittelallergie bei Patienten mit atopischer Dermatitis

The impact of food allergy in patients with atopic dermatitis

121

J. Kleine-Tebbe · D. A. Herold

### Kreuzreaktive Allergencluster bei pollenassoziierter Nahrungsmittelallergie

Cross-reactive allergen clusters in pollen-associated food allergy

130

M. Maurer · A. Hanau · M. Metz · M. Magerl · P. Staubach

### Relevanz von Nahrungsmittelallergien und -intoleranzreaktionen als Ursachen von Urtikaria

Relevance of food allergies and intolerance reactions as causes of urticaria

138

## Übersichten Review articles

H. M. Ockenfels · W. Lisch

### Übersicht zu Interferon-Nebenwirkungen am Auge bei adjuvanter Melanomtherapie

Ocular complications of adjuvant interferon therapy for malignant melanoma: a review

144

T. Ruzicka · J. Evers

### Langerhanszell-Histiozytose. Klinische Verlaufsformen und Therapie

Clinical course and therapy of Langerhans cell histiocytosis in children and adults

148

## Originalien Original articles

M. Braun-Falco · C. Schnopp · D. Abeck

### Vesikulöse Veränderungen in palmoplantarer Lokalisation im Kindesalter

Palmoplantar vesicular lesions in childhood

156

## Kasuistiken Case reports

R. Blum · H.-P. Baum · J. M. Pönnighaus · L. Kowalzik

### Sarkoidale allergische Kontaktdermatitis auf Palladium nach Ohrpiercing

Sarcoidal allergic contact dermatitis due to palladium following ear piercing

160

G. Stinco · E. Quinkenstein · V. De Francesco · A. Frattasio · P. Patrone

### Komplikationen bei Pseudoainhum

Complications of pseudoainhum

163

## Dermatologie in Kunst und Geschichte Dermatology in art and history

T. Bogenrieder · W. Stolz

### Aus der Neuen Welt. Louis A. Duhring und die Dermatitis herpetiformis

From the New World. Louis A. Duhring and Dermatitis Herpetiformis

167