



Gestaltung: deblik Berlin

Wie lautet Ihre Diagnose? What is your diagnosis?

R. A. Herbst · T. Brinkmeier · H. Audring et al.
Rotbraune Infiltrate am Stamm eines 70-jährigen Patienten mit „Sturzsenkung“ 73
Red-brown infiltrates on the trunk of a 70-year-old man with
„elevated sedimentation rate“

Weiter- und Fortbildung Continuing education

A. Fürst
Proktologische Diagnostik 83
Proctological diagnostics

Verschiedenes Miscellaneous

Berichte und Briefe · Reports and letters	77
Buchbesprechungen · Book reviews	25,76
Fachnachrichten · News	13,97
Für Autoren · For authors	57
Gehört – Gelesen – Nachgefragt · Seen and heard	78,80
Hinweis · Notice	76
Mitteilungen der DSTDG · News from the DSTDG	94
Termine · Forthcoming meetings	101
Vorschau · Preview	104



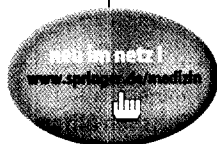

Liebe Leserinnen, liebe Leser,

eine moderne Fachzeitschrift bietet nicht nur wertvolles Wissen für Ihre tägliche Praxis, sondern spricht auch die Sinne an: die Lektüre macht Spaß.

Die Beiträge beinhalten nicht nur umfassende Informationen, sondern sind auch klar und übersichtlich strukturiert: die Fortbildung ist Ihrem persönlichen Zeitbudget angepasst.

Die Erfüllung dieser Anforderungen haben wir uns zum Ziel gesetzt. Daher präsentiert sich Ihre Zeitschrift „Der Hautarzt“ ab dieser Ausgabe in einem neuen, weiterentwickelten Layout. Die Wurzeln sind unverkennbar, dennoch werden Sie auch viel Neues entdecken.

Wir wünschen Ihnen viel Vergnügen dabei.

Haben Sie noch Fragen oder Anmerkungen? Wir freuen uns über Ihre E-Mail an julie.kind@springer.de

Ihre Redaktion FacharztZeitschriften

www.DerHautarzt.de

stoff: Di
ronsäur
ische Er
n den W
ndungss
n: Reakt
(Photos
Wahrsch
ndungsh
nt. Wech
der zu l
gen des
vollständi
stellt. Kir
funktion.
kt werden
handlung
Arzneim
ben Sie di