

237 Zu diesem Heft

**Aktuelles – kurz berichtet**

- 243 Gesunde Ernährung: Wo ist der nächste Supermarkt?
- 243 Homocystein und kardiovaskuläre Erkrankungen: Zusammenhang bewiesen
- 244 Diabetes mellitus: Antibiotikatherapie bei asymptomatischer Bakteriurie nicht sinnvoll
- 244 Kardiovaskuläre Erkrankungen: LDL durch Sport senken
- 245 Prognose der chronischen Hepatitis B bei Patienten mit HbsAg-Serokonversion
- 246 Hirn-Reinfarkte bei Kindern durch vaskuläre Faktoren und Blutgerinnungsstörungen
- 246 Herzinsuffiziente Patienten werden nicht ausreichend behandelt
- 247 ALLHAT-LLT-Studie: Pravastatin bringt bei milder Hypercholesterinämie keinen Vorteil
- 247 Kurzurse in evidenzbasierter Medizin: gute Lernerfolge nachweisbar

**Referiert – kommentiert**

- 248 Asthma-Exazerbationen und Sputum-Eosinophilie  
*Kommentar: Sputum-Eosinophilie zur Asthmatherapiekontrolle*

**Kongressberichte**

- 249 8. Public Health Kongress „Armut und Gesundheit“, Berlin:  
„Weil du arm bist, musst du früher sterben!“

**Hinterfragt – nachgehakt**

- 250 Der Schlaganfall: Vom Schicksalsschlag zum therapierbaren Notfall

252 Personalia

**Originalien**

- 253 Schwere Hypoglykämien bei Diabetikern mit eingeschränkter Nierenfunktion  
*C. Hasslacher, W. Wittmann*

**Original articles**

- 253 Severe hypoglycemia in diabetics with impaired renal function

**Kasuistiken**

- 257 Hypoglykämien bei malignem Hämangioperizytom der Leber  
*K. Plikat, A. Reichle, M.W. Elmlinger, J. Schölmerich*

**Case reports**

- 257 Hypoglycemia associated with the production of insulin-like growth factor (IGF)-II by a hemangiopericytoma

**Kasuistiken**

- 261 Fieberhafter respiratorischer Infekt und Erythem bei einem 26-jährigen Patienten  
*S. Hammerschmidt, C. Gessner, H.-J. Seyfarth, J. Schauer, H. Wirtz*

**Case reports**

- 261 Febrile respiratory infection and erythema in a 25-year-old man



Gesund essen – Fit bleiben



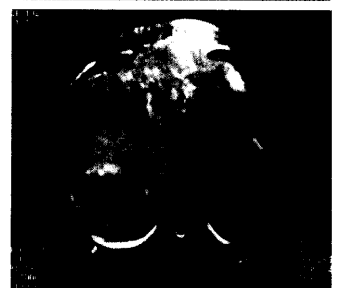

Kernspintomographie:  
Raumforderung in der Leber