- 355 **Der Einsatz einer kieferorthopädischen Intrusionsbewegung zur Reduktion infraalveolärer Defekte bei erwachsenen Parodontitispatienten – Ein Fallbericht**



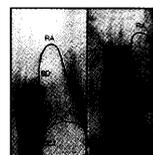

*Stefania Re  
Giuseppe Corrente  
Roberto Abundo  
Daniele Cardaropoli*

- 363 **Bindegewebe-Transplantate - Eine Klassifikation zur Gestaltung der palatinalen Schnittführung und klinische Fallberichte**



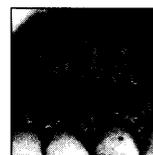

*Chiun-Lin Liu  
Arnold S. Weisgold*

- 371 **Die Behandlung von Furkationsdefekten mit einem Knochenimplantat aus einem Allograft-Alloplast-Tetracyclin-Komposit in Kombination mit der GTR – Ein Fallbericht einer histologischen Untersuchung am Menschen**



*Randall J. Harris*

- 379 **Der Effekt von porösem xenogenem Knochen-Transplantat in Kombination mit einer kollagenen Membran auf die parodontale Regeneration**



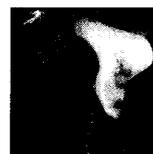

*Satoru Yamada  
Nobuhiro Shima  
Hidekazu Kitamura  
Hiroki Sugito*

- 389 **Belastung von zweifach geätzten Implantaten nach ein- und zweimonatiger Einheilphase – Eine histologische Vergleichsuntersuchung bei Pavianen**



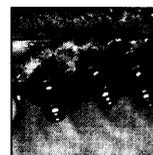

*Arthur R. Vernino  
Sean S. Kohles  
Raleigh A. Holt, jr  
Hsueh-Ming Lee  
Richard F. Caudill  
James N. Kenealy*