

2647 Zu diesem Heft

**Aktuelles – kurz berichtet**

- 2653 Häufige Fehldiagnose „Pyoderma gangraenosum“
- 2653 Risikoskalen für Druckulzera zum Einsatz von Prophylaxemaßnahmen ineffektiv
- 2654 Lebertransplantation: Tacrolimus nebenwirkungsärmer
- 2654 Sozioökonomischer Status hat einen Einfluss auf die Insulinresistenz
- 2655 „Dawos-Diagnostik“ ist ineffektiv und verursacht unnütze Kosten
- 2656 Familiäres Handlungsmuster Selbstmord
- 2656 Früh-invasive Behandlung der instabilen Angina ist kosteneffektiv
- 2657 Budenosid bei kollagener Kolitis wirksam
- 2657 Appendizitis: Diagnostischer Ultraschall trotz eindeutiger Symptomatik sinnvoll

**Referiert – kommentiert**

- 2658 Ernährung bei Typ-1-Diabetes: Rigide contra flexible Kontrolle  
*Kommentar: Das Ende der Diabetesdiät*

**Hinterfragt – nachgehakt**

- 2659 Chronische Schmerzen: Der Reiz geht, die Pein bleibt

**Serie | Prävention**

- 2661 Frühzeitige Prävention von Adipositas und Herz-Kreislaferkrankungen

2664 Personalia

**Originalien**

- 2665 Hepatozelluläres Karzinom. Steigende Inzidenz der Hepatitis-C-bedingten Fälle einer Universitätsklinik in Deutschland  
*A. Erhardt, I. Theobald, W. Petry, A. Röhrborn, T. Heintges, M. Wettstein, D. Häussinger*

**Original articles**

- 2665 Hepatocellular carcinoma: rising incidence of hepatitis C virus-associated cases at a university clinic in Germany

**Kasuistiken**

- 2669 Vorhofflimmern als mögliche Ursache für eine akute Pankreatitis?  
*P. Janowitz, A. von Moltke, B. Weidmann*
- 2673 Granulozytisches Tonsillensarkom bei myelodysplastischem Syndrom  
*M. Geisse, G. Mall, D. Fritze, M. Gartenschläger*

**Case reports**

- 2669 Acute pancreatitis caused by atrial fibrillation?
- 2673 Granulocytic sarcoma of the tonsils associated with myelodysplastic syndrome



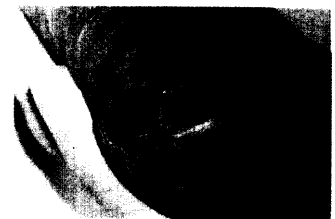

Dekubitus an der Ferse



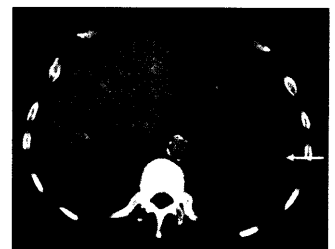

Großer Milzinfarkt