

2539 Zu diesem Heft

Aktuelles – kurz berichtet

- 2543 Keine Rezidivgefahr durch Wachstumshormon bei juveniler Leukämie
- 2543 Kohlenmonoxid-Intoxikation: Patienten sollten unbedingt in die Überdruckkammer
- 2544 Langzeiteffekte der Kochsalzrestriktion bei Hypertonikern
- 2544 Östrogentherapie in der Postmenopause verdreifacht das Risiko für Ovarialkarzinome
- 2545 Entwicklung neuer Bakterienstämme triggert Entzündung bei chronisch pulmonaler Lungenerkrankung
- 2546 CT-Merkmale bei intrabiliären Lebermetastasen
- 2546 Wirtschaftliche Bewertung der Behandlung der schweren Sepsis mit aktiviertem Protein C

Referiert – kommentiert

- 2547 Framingham Heart Studie: Inzidenz und Prognose von Synkopen
Kommentar: Die Identifikation von Risikopatienten ist vorrangiges Ziel bei der Synkopenabklärung

Hinterfragt – nachgehakt

- 2548 Ärztliche Leichenschau: Qualitätsverbesserung im Visier

Serie | Infektionskrankheiten

- 2549 Humanes Metapneumovirus – ein neuentdeckter Erreger von Atemwegsinfektionen

2550 Personalia

Originalien

- 2551 „Off-label“ Verschreibung von Arzneimitteln in der ambulanten Versorgung von Kindern und Jugendlichen
R. Bücheler, C. Meisner, B. Kalchthaler, H. Mohr, H. Schröder, K. Mörike, P. Schwoerer, M. Schwab, C. H. Gleiter

Original articles

- 2551 Prescribing of drugs in pediatric outpatients in Germany

Kasuistiken

- 2558 Akutes cor pulmonale – seltene Manifestation einer Lymphangiosis und Haemangiosis carcinomatosa
G. Kleine, B. Feinauer

Case reports

- 2558 Acute cor pulmonale, a rare manifestation of carcinomatous lymphangiosis and hemangiosis



Akute Leukämie – Blutausstrich



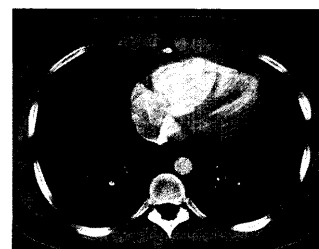

Erweiterte zentrale Pulmonalarterien