



Wie beim Pfeifferschen Drüsenfieber geht eine Reihe weiterer viraler Erkrankungen mit sichtbaren Veränderungen der Haut einher. Lesen Sie mehr in der Weiterbildung auf den S. 1105-1119



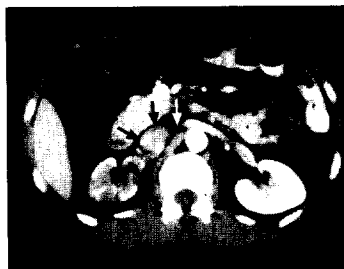

Computertomographie des Abdomens bei einem 48-jährigen Patienten mit rechtsseitigem Flankenschmerz und fieberhaftem grippalen Infekt. Die Diagnose erfahren Sie in der Kasuistik auf den S. 1129 ff

Editorial

B.E. Strauer · K. Werdan · P. v. Wichert
Autonome Dysfunktion bei kardiopulmonalen Erkrankungen 1039

Schwerpunkt: Autonome Dysfunktion bei kardiopulmonalen Erkrankungen

Redaktion: B.E. Strauer · K. Werdan · P. v. Wichert

U. Zwiener · D. Hoyer · C. Wicher · H. Hardrath
Autonome Funktionen beim Gesunden. Autonome Steuerung von Herzkreislauf- und Lungenfunktion und deren Koordination 1041

T. Klingenheben
Autonome Dysfunktion und orthostatische Intoleranz 1055

M.G. Hennersdorf · B.E. Strauer
Autonome Dysfunktion bei Herzerkrankungen und Diabetes mellitus. Monitoring und Diagnostik 1065

K. Wasmer · L. Eckardt · D. Böcker
Autonomes Nervensystem und Herzrhythmusstörungen 1076

P. v. Wichert
Autonomes System und Atmungsorgan 1085

U. Koehler · T. Penzel · H.F. Becker · V. Gross · C.F. Vogelmeier
Schlafapnoe, autonome Dysfunktion und kardiovaskuläre Morbidität 1091

H. Schmidt · U. Müller-Werdan
Die autonome Dysfunktion kritisch kranker Patienten 1099

Weiter- und Fortbildung

H. Klinker · P. Langmann · R. Gillitzer
Hauteffloreszenzen bei Infektionserkrankungen. Teil I: Hauteffloreszenzen bei viralen Erkrankungen 1105

Kasuistiken

M. Penovici · R. Zachoval · R. Schauer · H.G. Rau · U. Roth · E. Hiller
Phänotypische Heilung eines Faktor-II-Mangels durch Lebertransplantation 1125

D. Ameis · T. Knolinski · A. Guthoff · U. Wenzel · H. Greten
48-jähriger Patient mit rechtsseitigem Flankenschmerz und neu aufgetretener Hypertonie 1129

Leserfragen

A. Lanz
Herausgabe von Patientenunterlagen an den weiterbehandelnden Arzt 1133

Arzneimitteltherapie

K. Rossol-Haseroth · C.U. Vogel · F. Reinecke · H. Burkhardt · Ch. Heun-Letsch · B. Wieth · A. Peiter · U. Heinrich · I. Jörg · H. Völler · B. Kemkes-Matthes · T.K. Nordt · H.C. Diener · M. Gehrlein · R. Gladisch · M. Wehling · J. Harenberg
Empfehlungen zur Thromboembolieprophylaxe bei internistischen Patienten im Alter 1134