

220 Aktuell

- 220 Generalisierte und lokalisierte primäre Hypertrichose bei Kindern
- 221 Larva migrans – Klinische Merkmale und Management von 44 Fällen
- 221 Genitales Plattenepithelkarzinom durch PUVA?
- 222 Erhöhtes Hautkrebsrisiko durch Sonnenbank?
- 223 Welcher Anteil dermatologischer Patienten erhält eine Evidenz-basierte Behandlung?
- 224 Aminoethylethanolamin: Ein neues Allergen in Kosmetika?



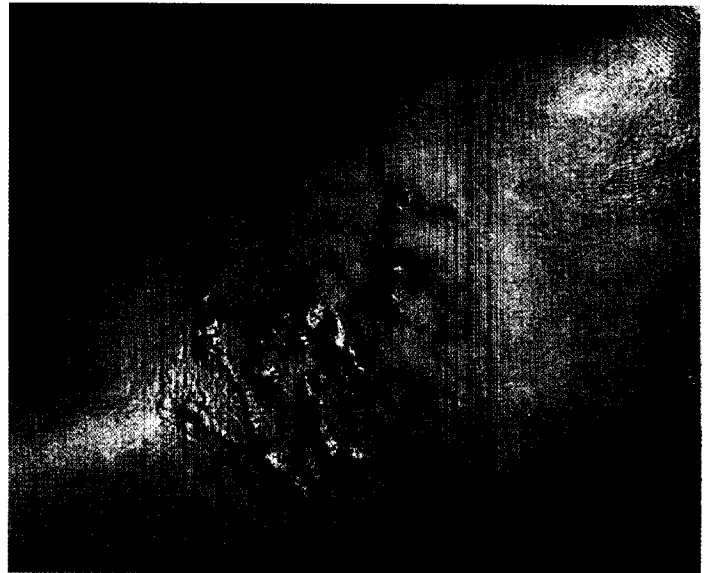

Gang einer Larva migrans auf der Fußsohle (siehe Seite 221).

219 Editorial

- 219 Berufsdermatosen
R. Stadler

225 Originalarbeiten

- 225 Nachweis der Wirksamkeit eines integrativen Hautschutzprogramms
P. Elsner, Undine Berndt, Sybille Schliemann-Willers, W. Wigger-Alberti, B. Gabard
- 231 Neue kutane Operationstechnik am Rücken, die Skin-Split-Plastik (SSP)
G. A. Barth, O. Wilde, W. Klövekorn
- 234 Kasuistiken
- 234 Lues maligna ohne Immunsuppression
L. Tappeiner, Martina Moderer, A. Wollenberg, H. Wolff

219 Editorial

- 219 Occupational Dermatitis
R. Stadler

225 Originals

- 225 The Efficacy of an Integrated Skin Care Program
P. Elsner, Undine Berndt, Sybille Schliemann-Willers, W. Wigger-Alberti, B. Gabard
- 231 New Operation Technique on the Back, the Skin-Split-Plasty (SSP)
G. A. Barth, O. Wilde, W. Klövekorn
- 234 Case Reports
- 234 Lues maligna Without Immunosuppression
L. Tappeiner, Martina Moderer, A. Wollenberg, H. Wolff